



Prénom **Hélène**

Nom

Age **40 ans**

Sex **F**

Poids **xx Kg**

Partie atteinte **bras gauche**

Arrivée le **12 septembre 2001**



Première atteinte



Récidive



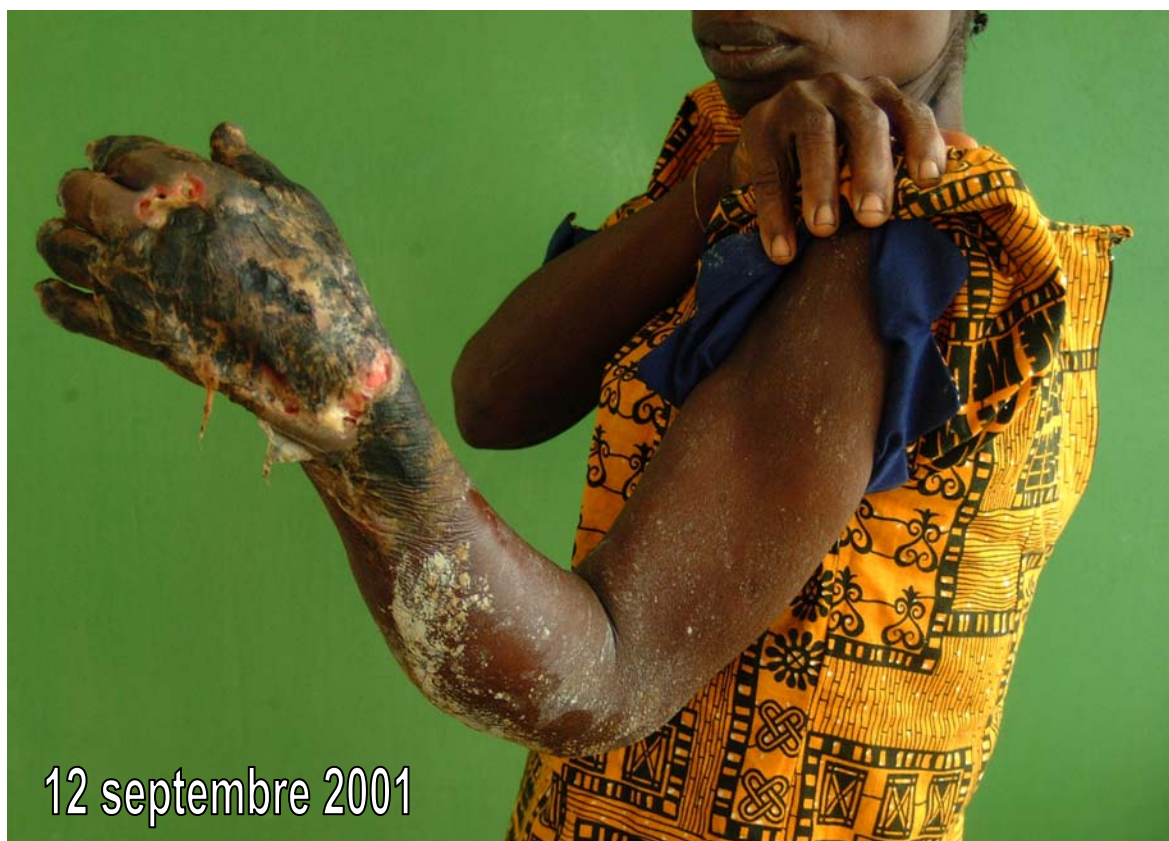

*Travaux intégralement menés au
Centre Anti-Ulcère de Buruli
à Zouan-Hounien
sous la direction de **Line de Courssou**
entièrement financés
par sa famille et ses amis.*

Centre Anti-Ulcère de Buruli

*Mission Catholique Italienne
des Frères Capucins de Lombardie*

Zouan-Hounien – Côte d'Ivoire



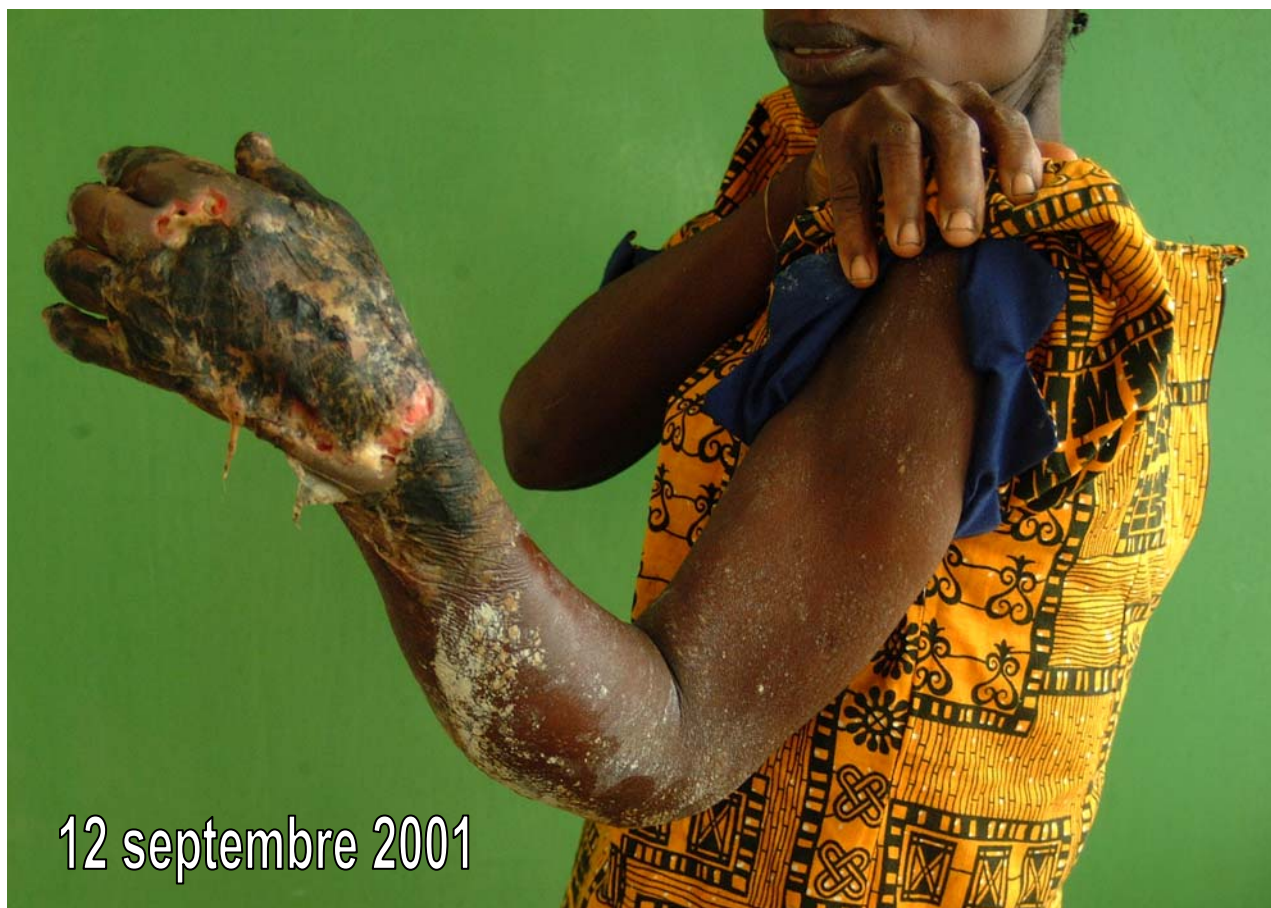

Jour 1





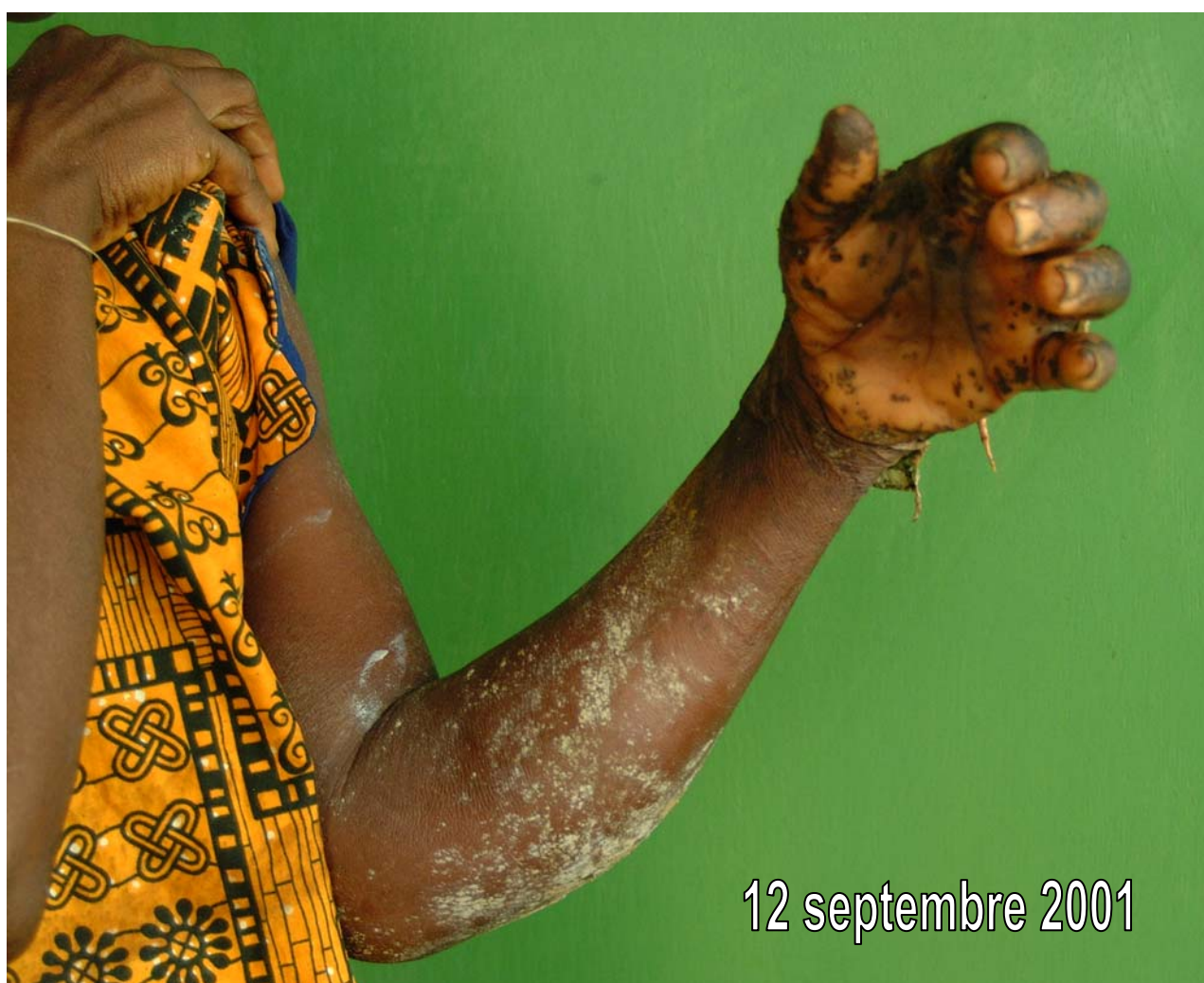

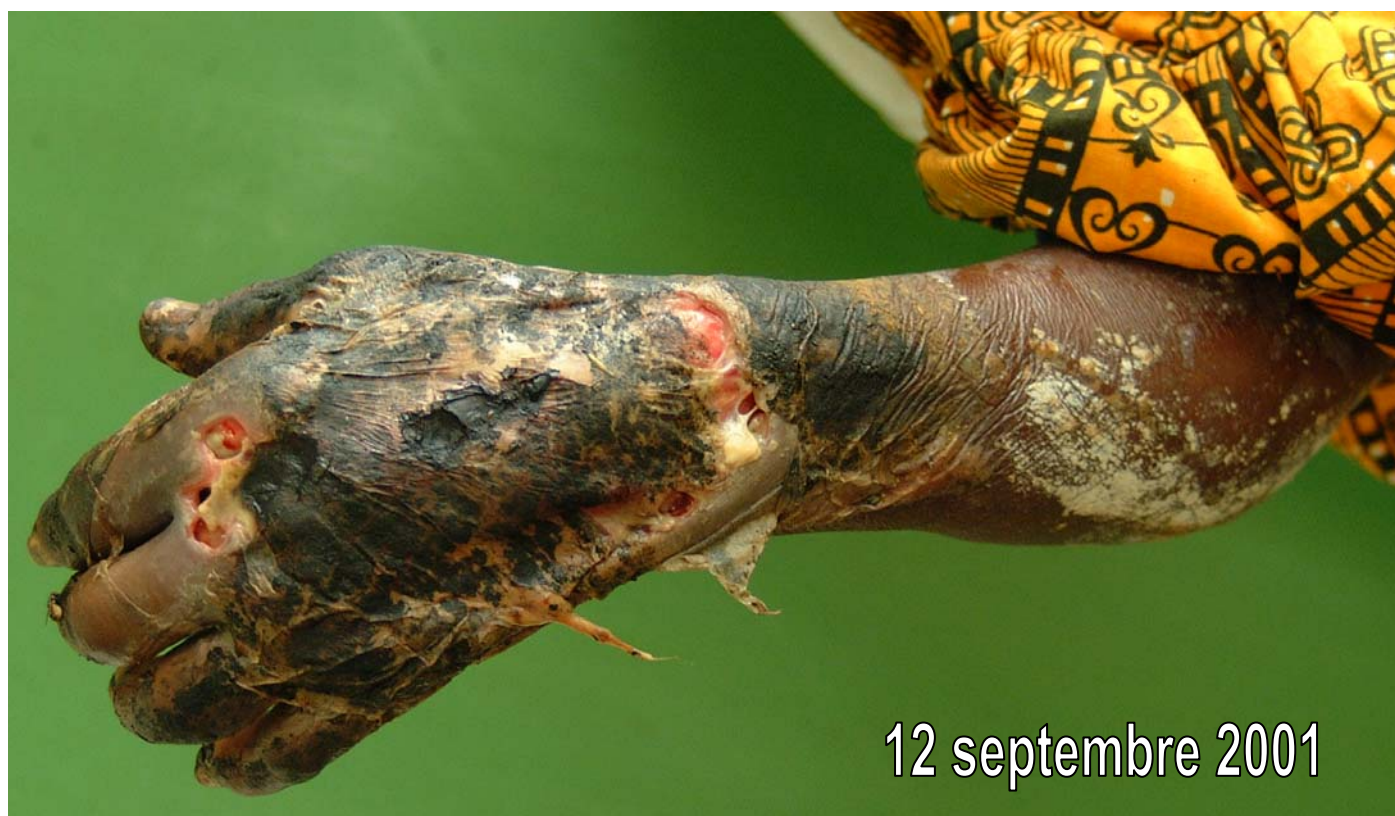

Jour 1



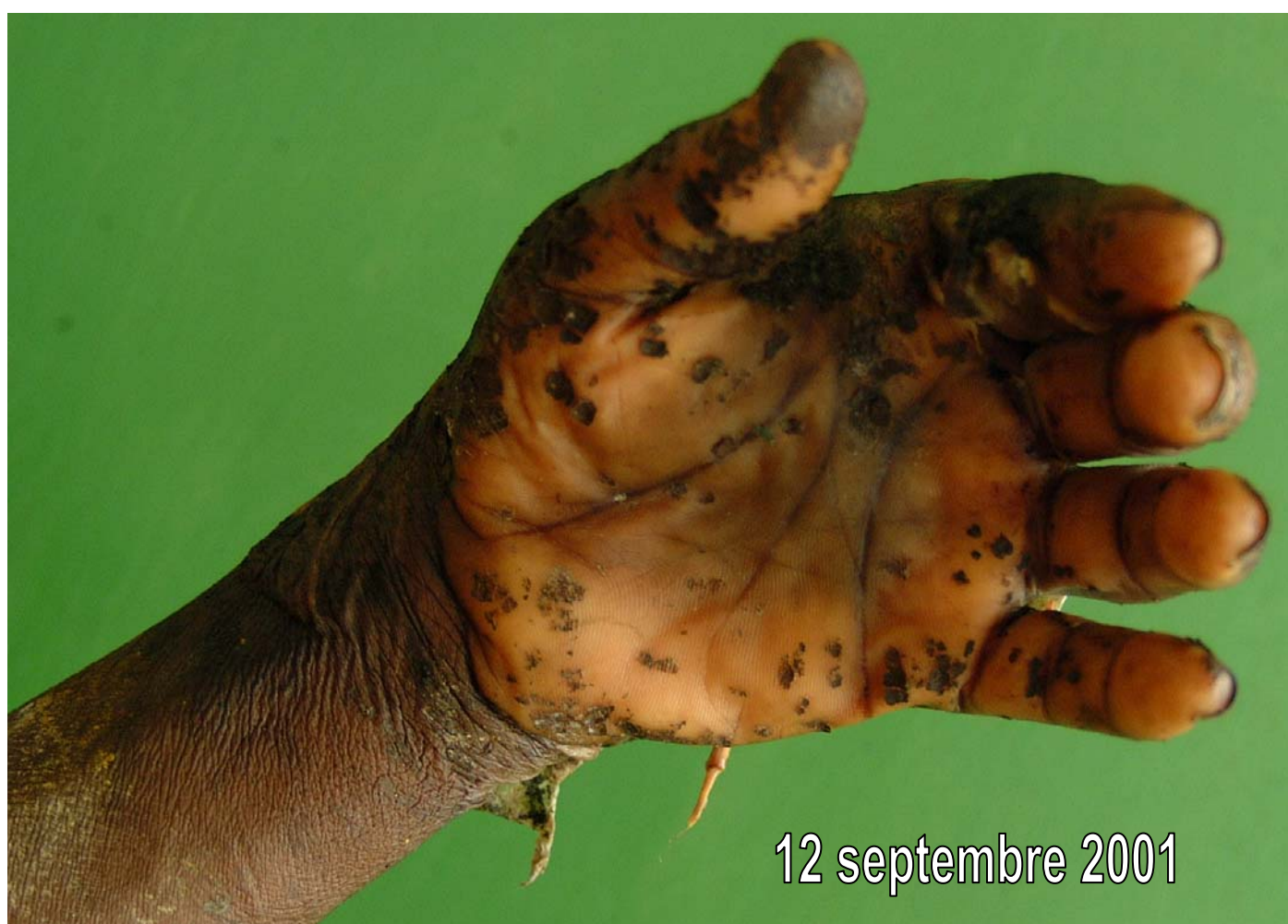

12 septembre 2001



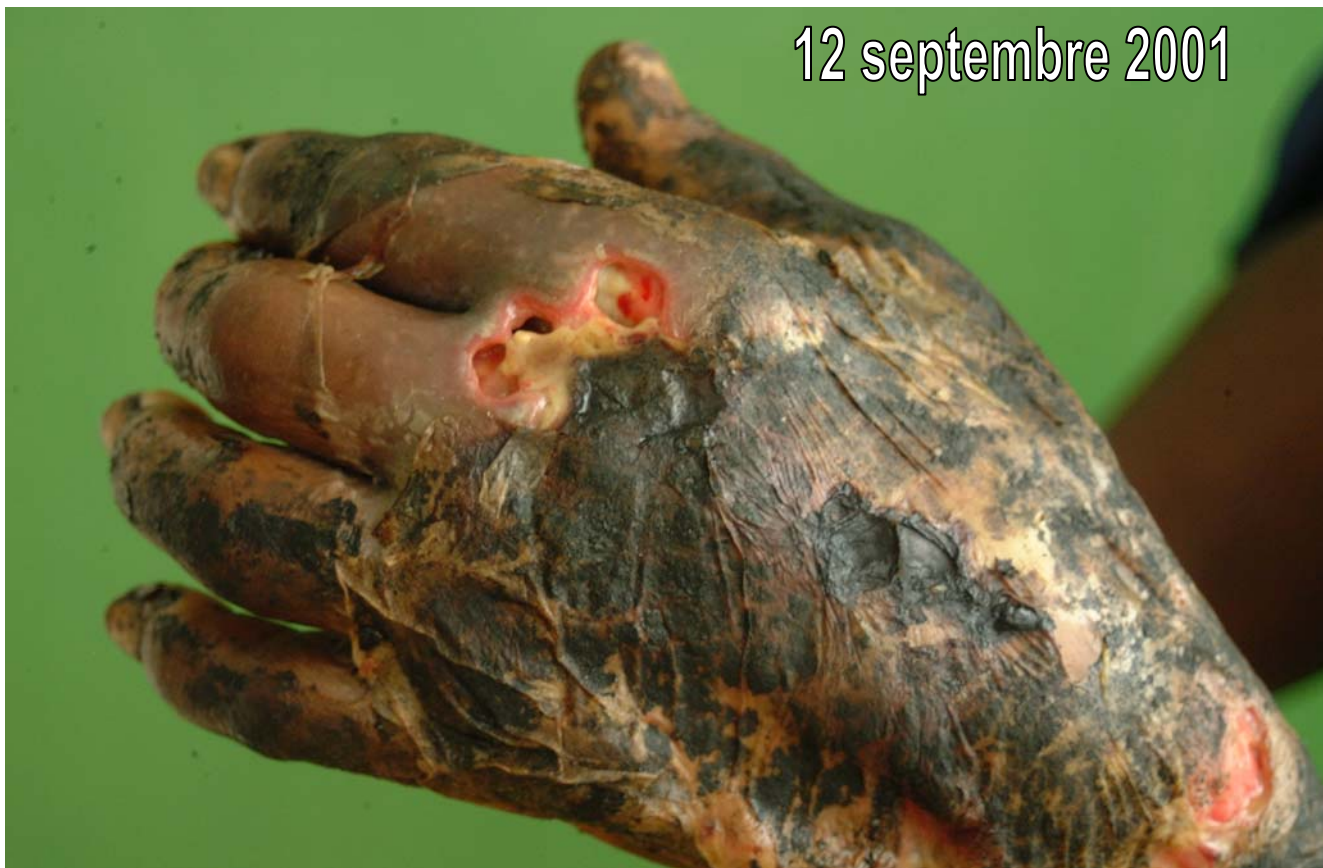

Jour 1



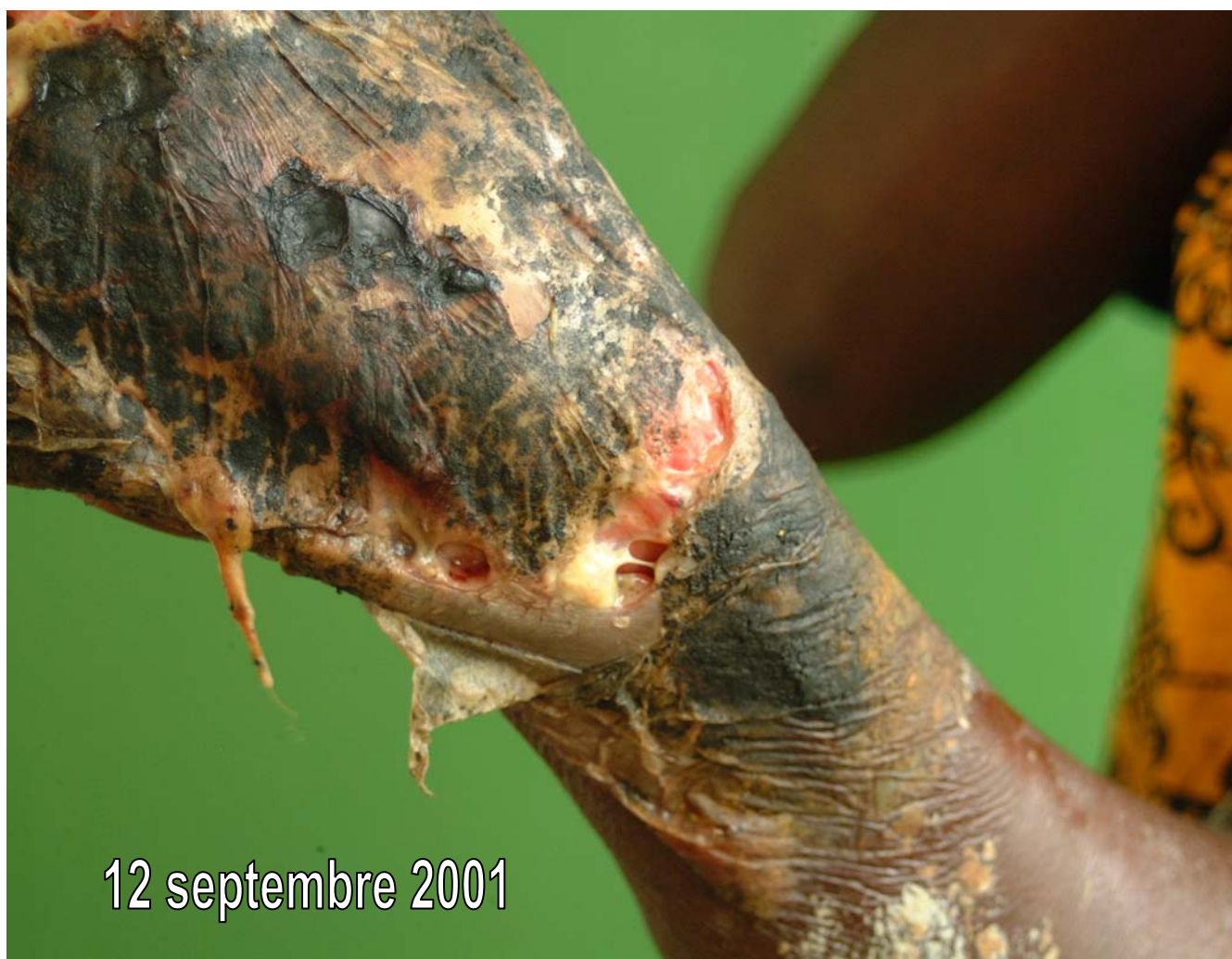

12 septembre 2001



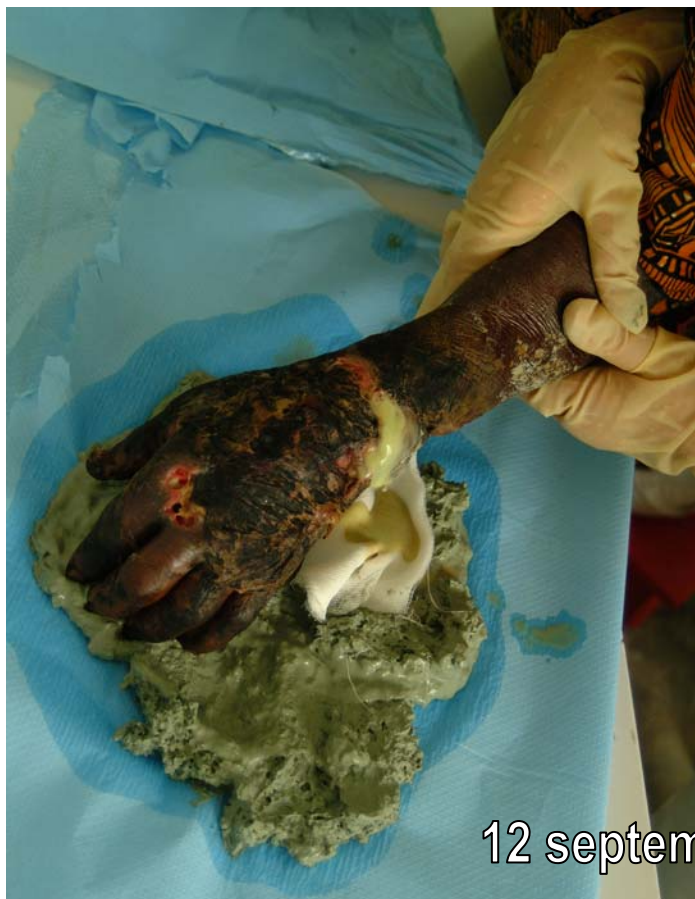

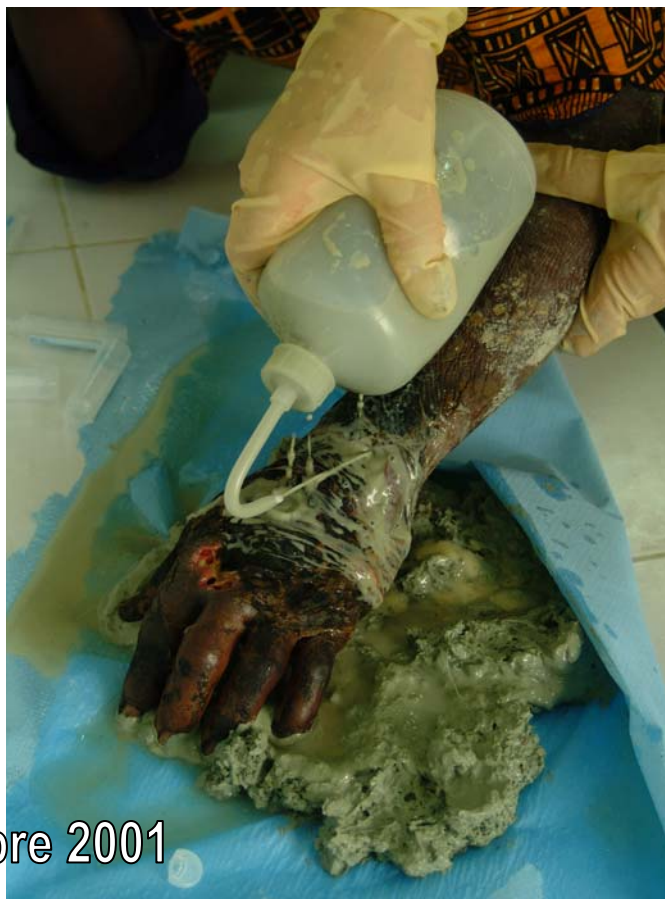

Jour 1

Premier cataplasme à l'argile illite.





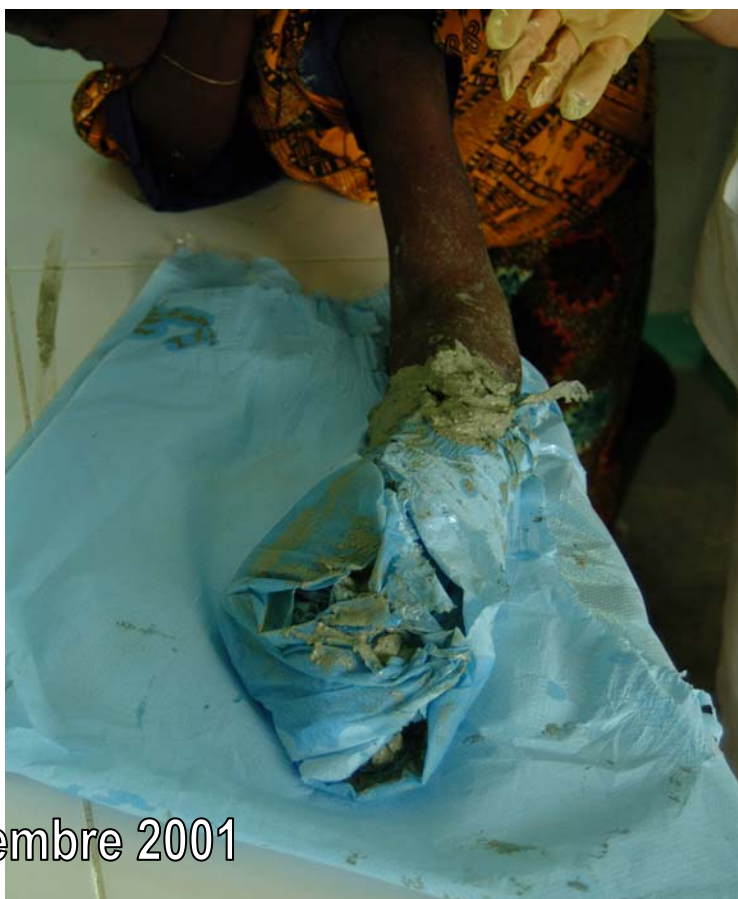

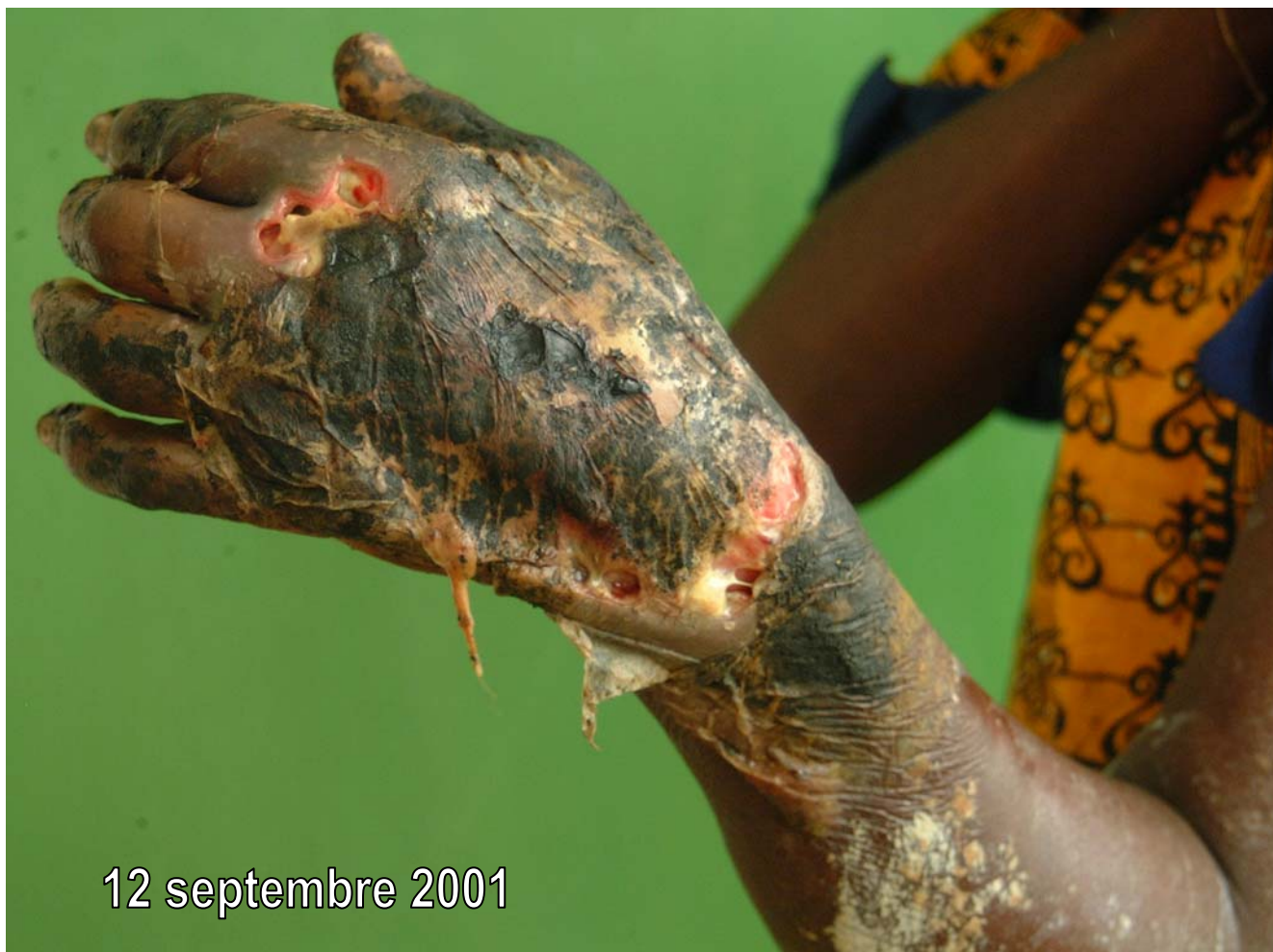

12 septembre 2001

Jour 1

Jour 2



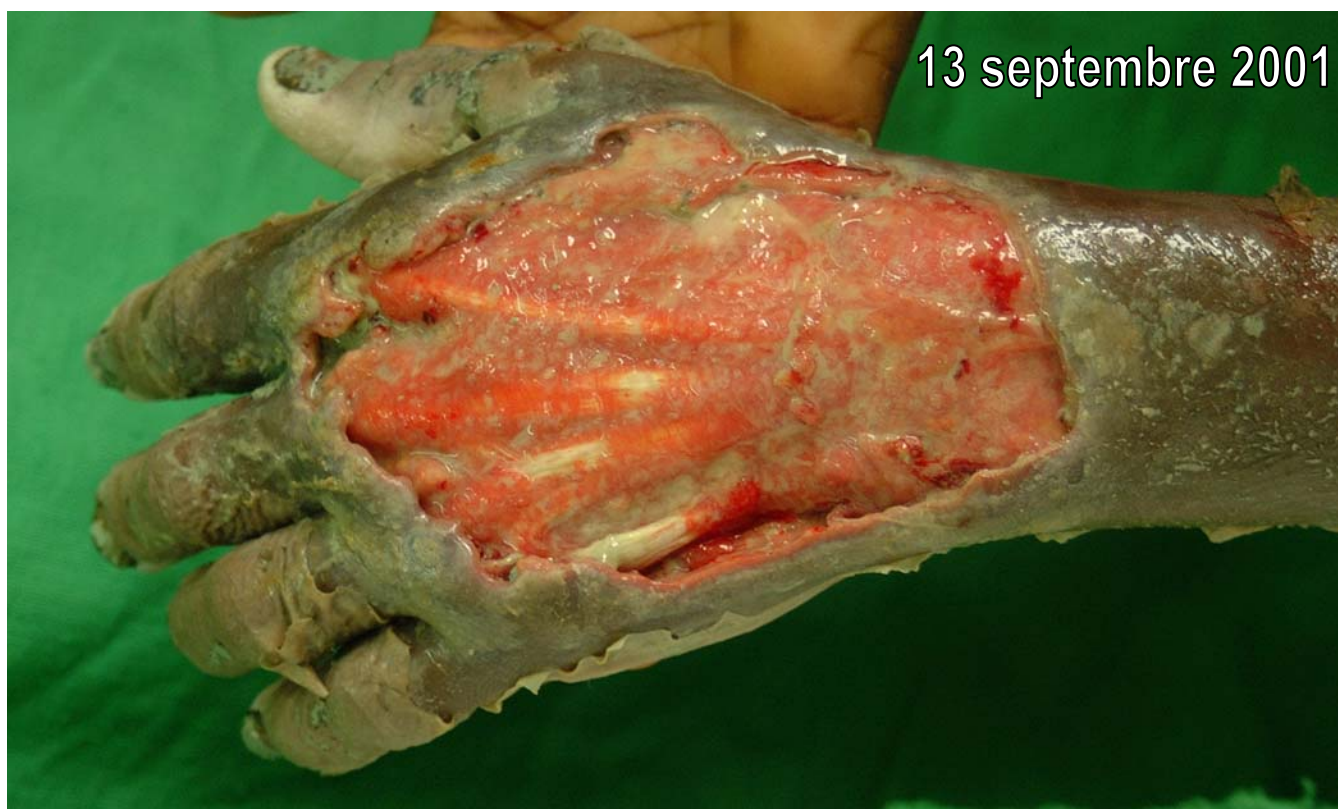

13 septembre 2001

13 septembre 2001



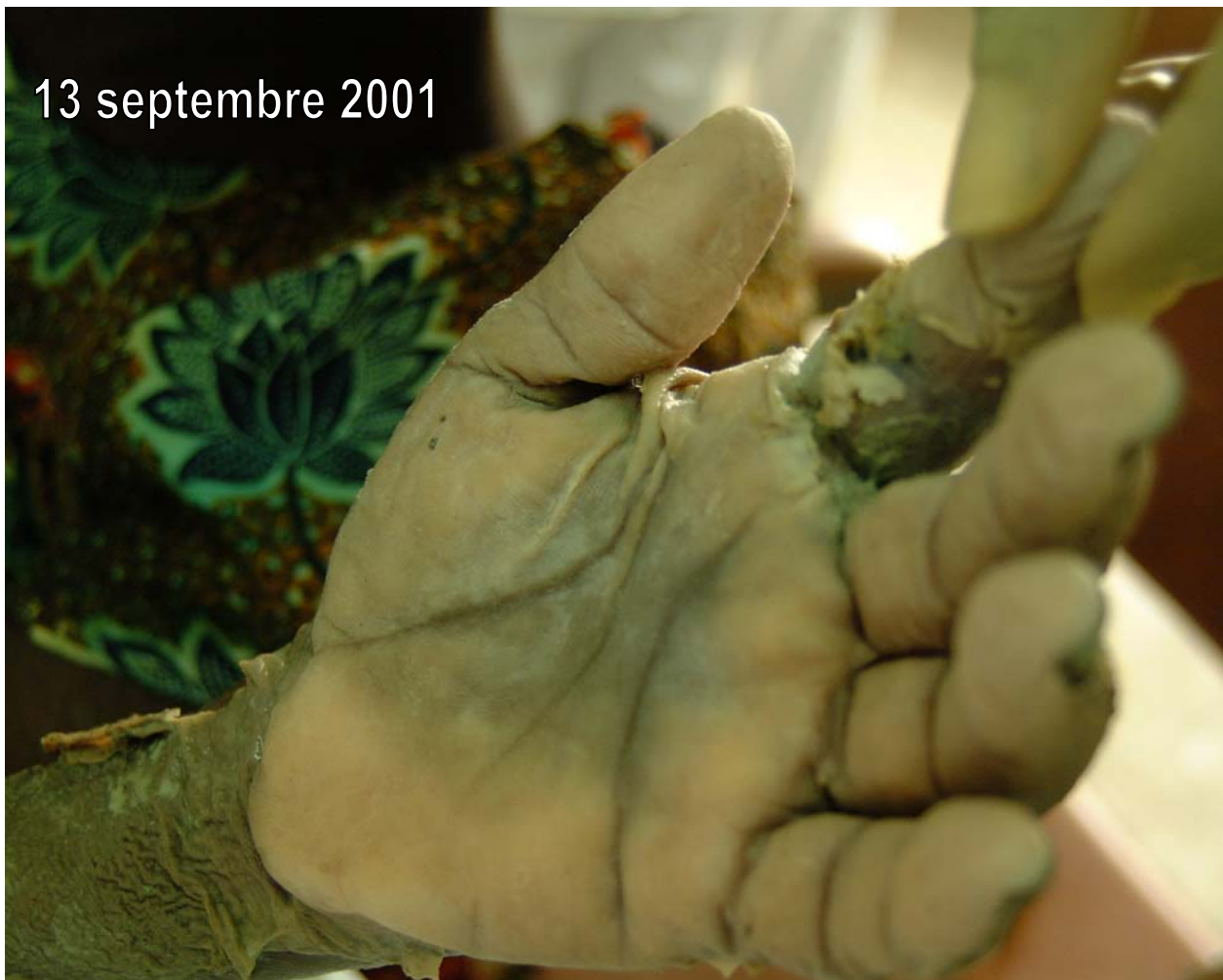

Jour 2

Jour 3

14 septembre 2001





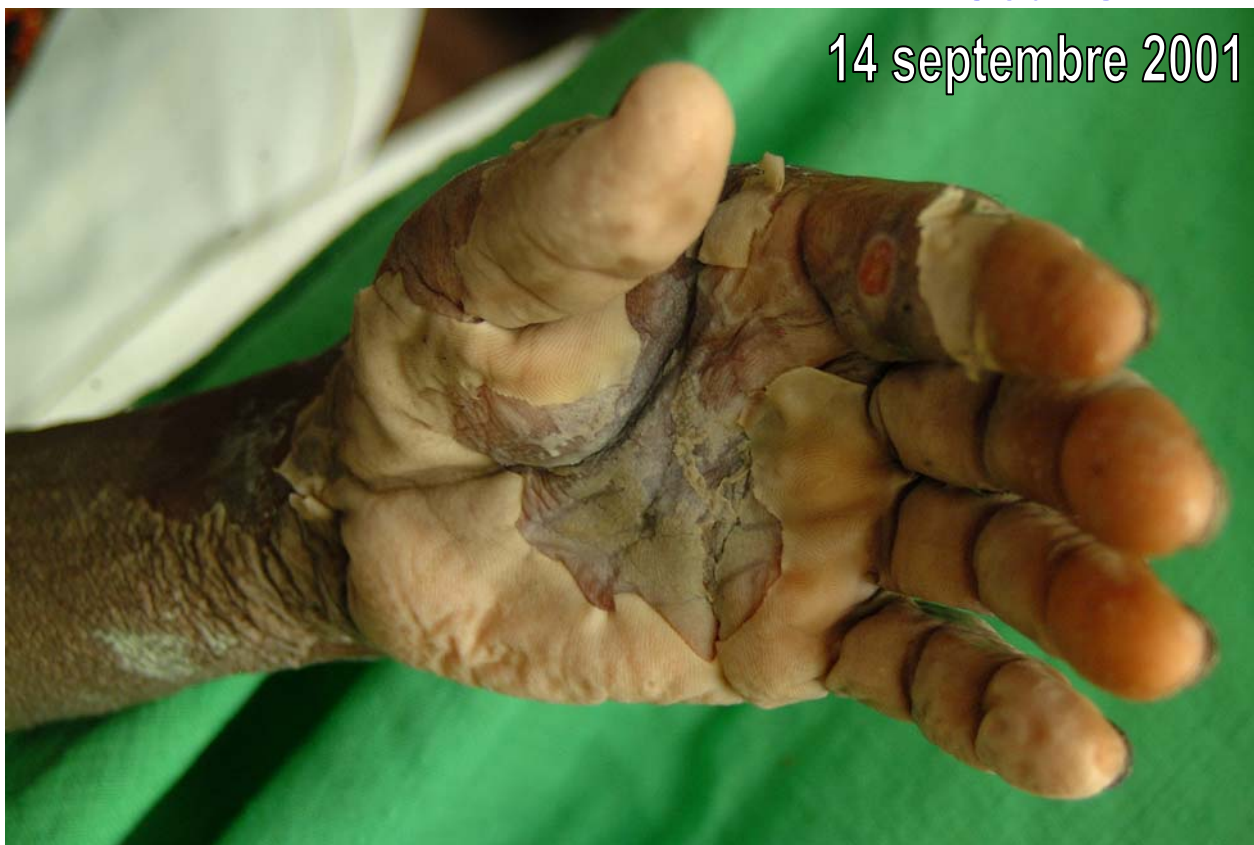

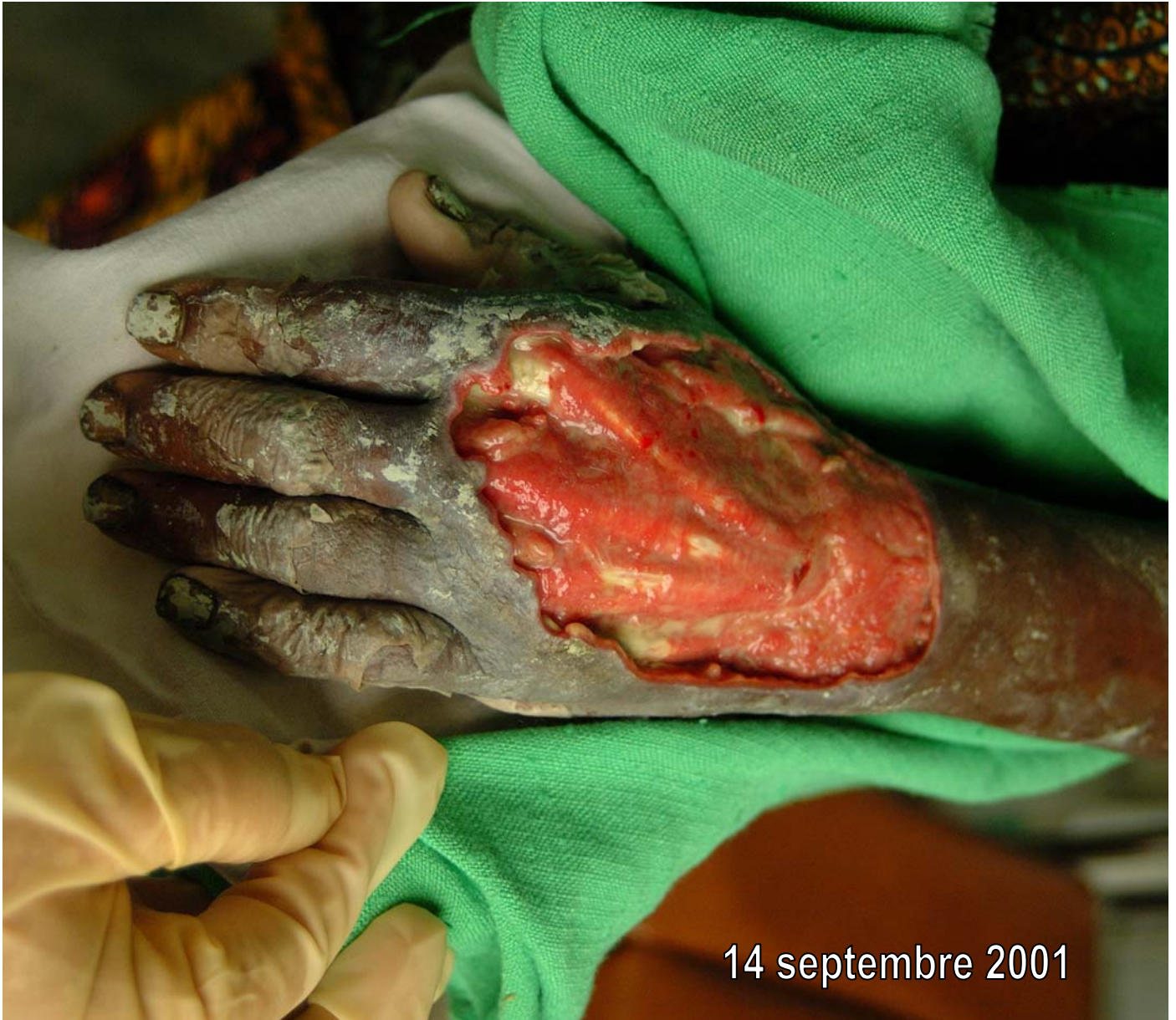

Jour 3

La détersion est rapide car c'est une première atteinte. L'index va nous donner des problèmes ... on aperçoit à sa base une atteinte plus profonde.



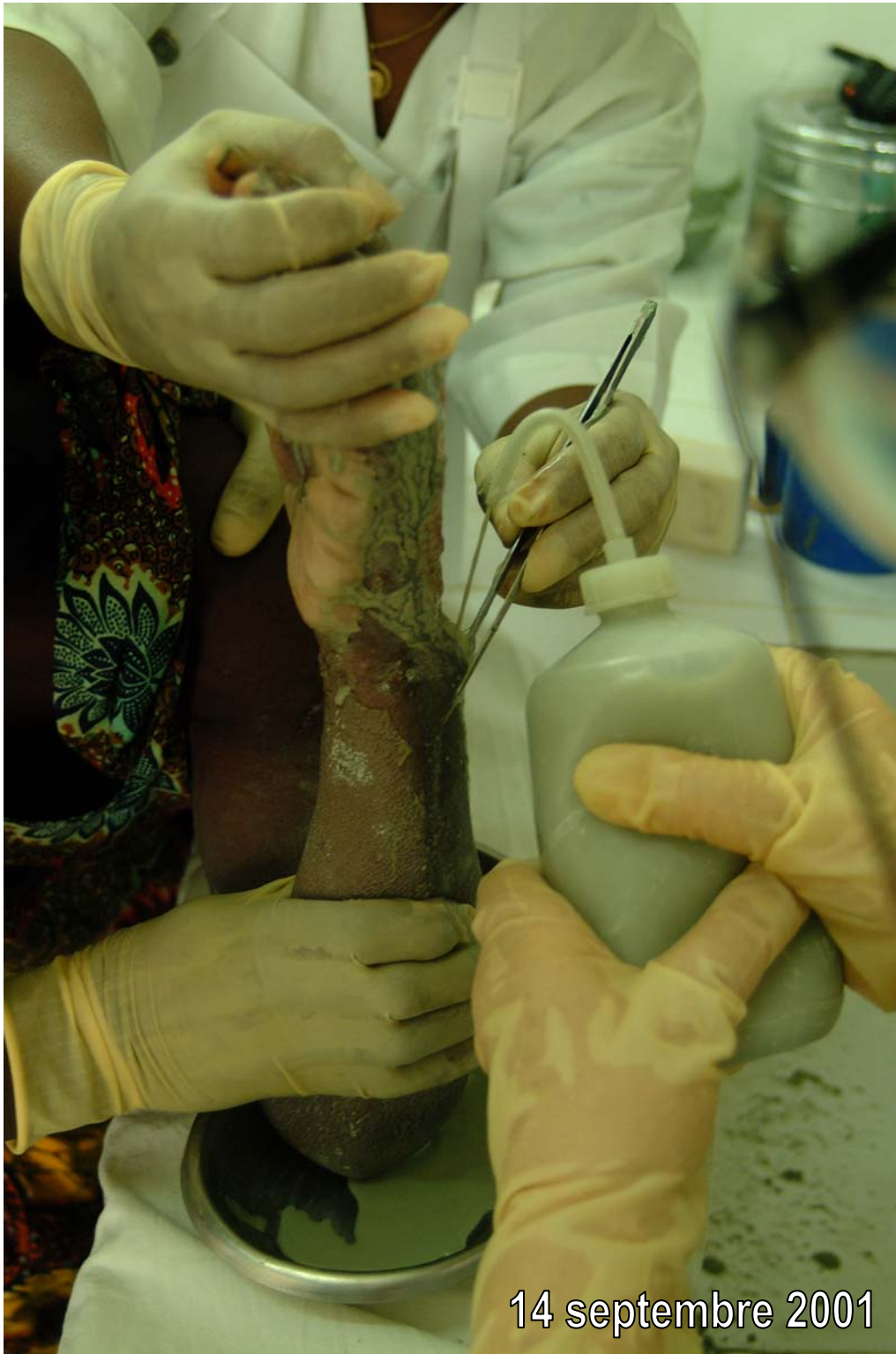

Jour 3

Injection d'eau argileuse sous la peau décollée et dans les plaies ouvertes.

La pince est utilisée pour maintenir l'ouverture lors de l'injection. Par la pesanteur, l'eau argileuse pénètre aux limites du décollement; qui se situe au haut du bras dans ce cas, soit 40 cm.



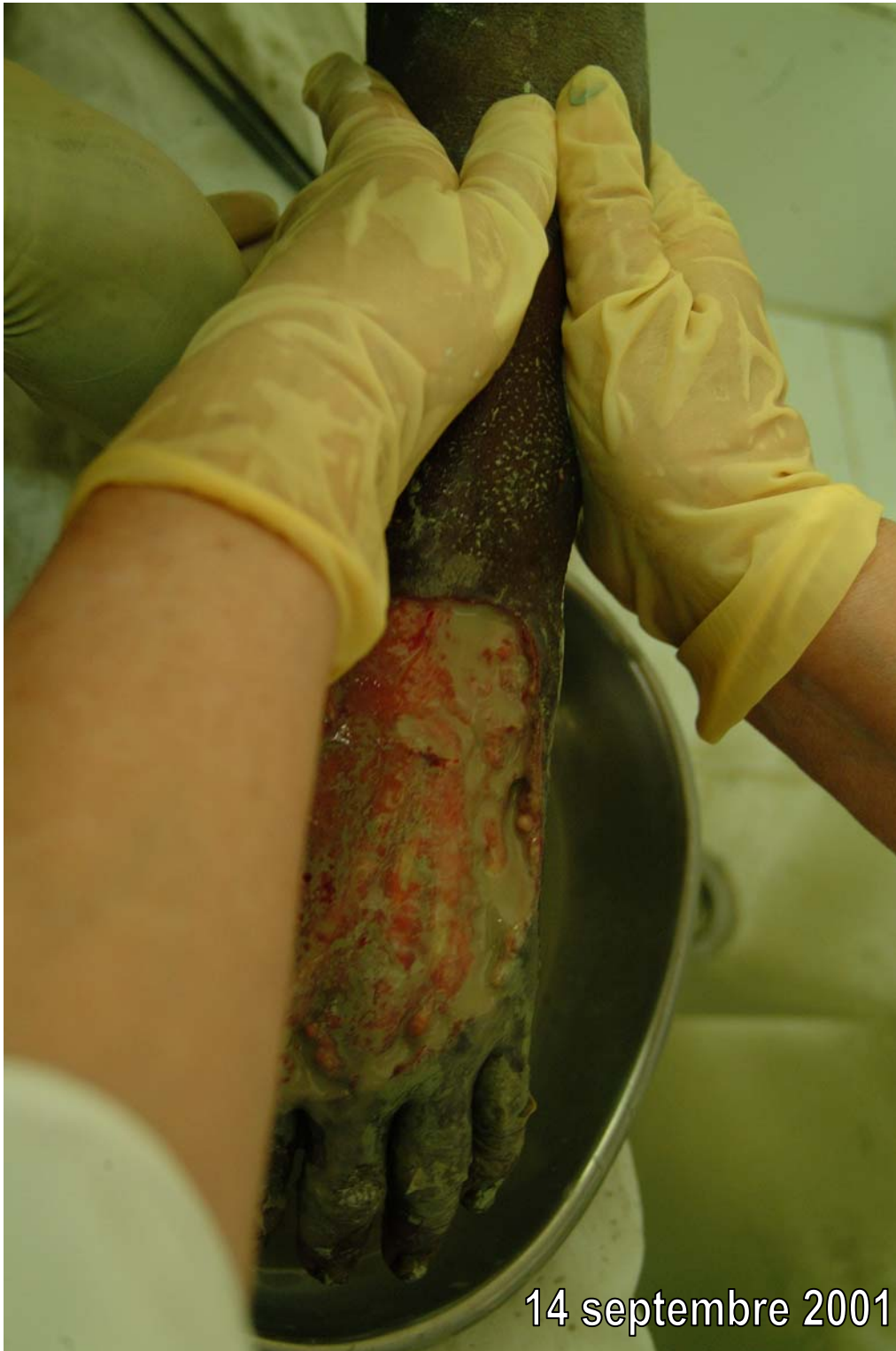

Jour 3

Pompage par légères pressions et agitations du mélange pour déloger les adipocytes morts, jusqu'à ce que le liquide revienne propre et séreux. Plus tard, rinçage au sérum physiologique.

16 septembre 2001



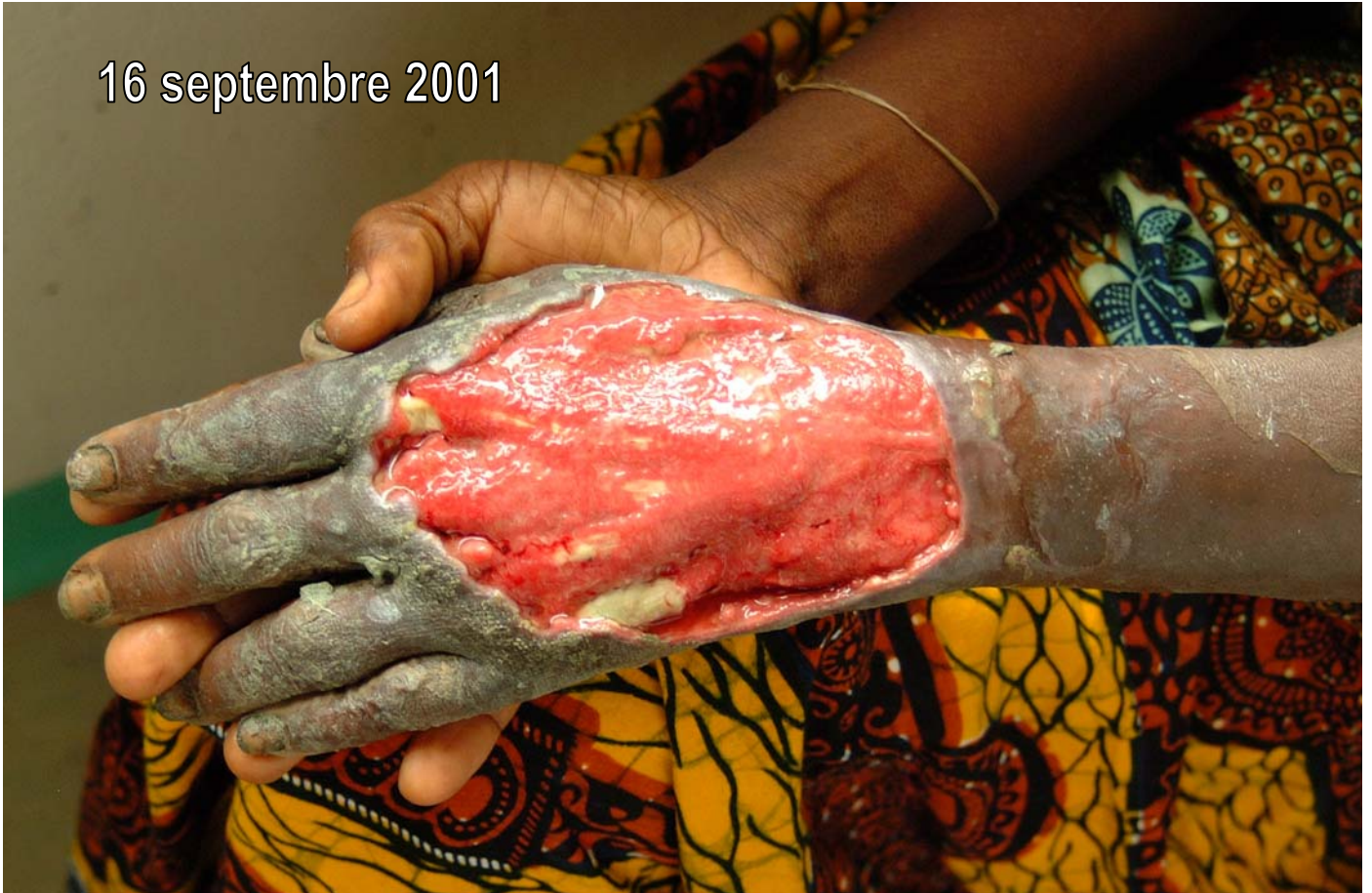

Jour 5

Déjà sur les parties propres un bourgeonnement s'installe.

Les soins sont donnés avec des cataplasmes très épais d'illite de tout le bras jusqu'à l'épaule.



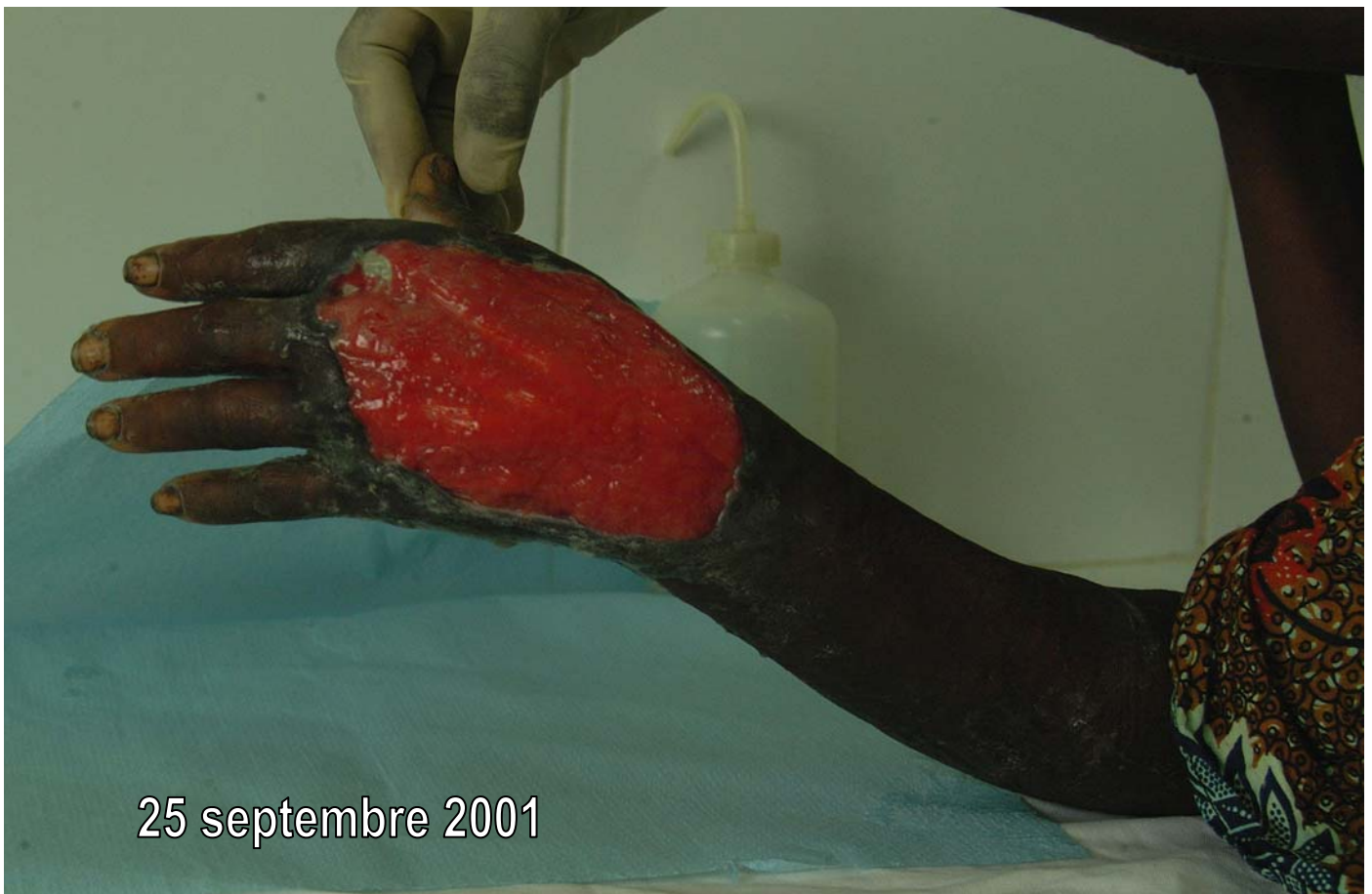

Jour 14

Ne pas trop se fier à cette propreté apparente. La base de l'index est inquiétante.

Toujours de l'illite en cataplasme épais, les bords sont toujours décollés.



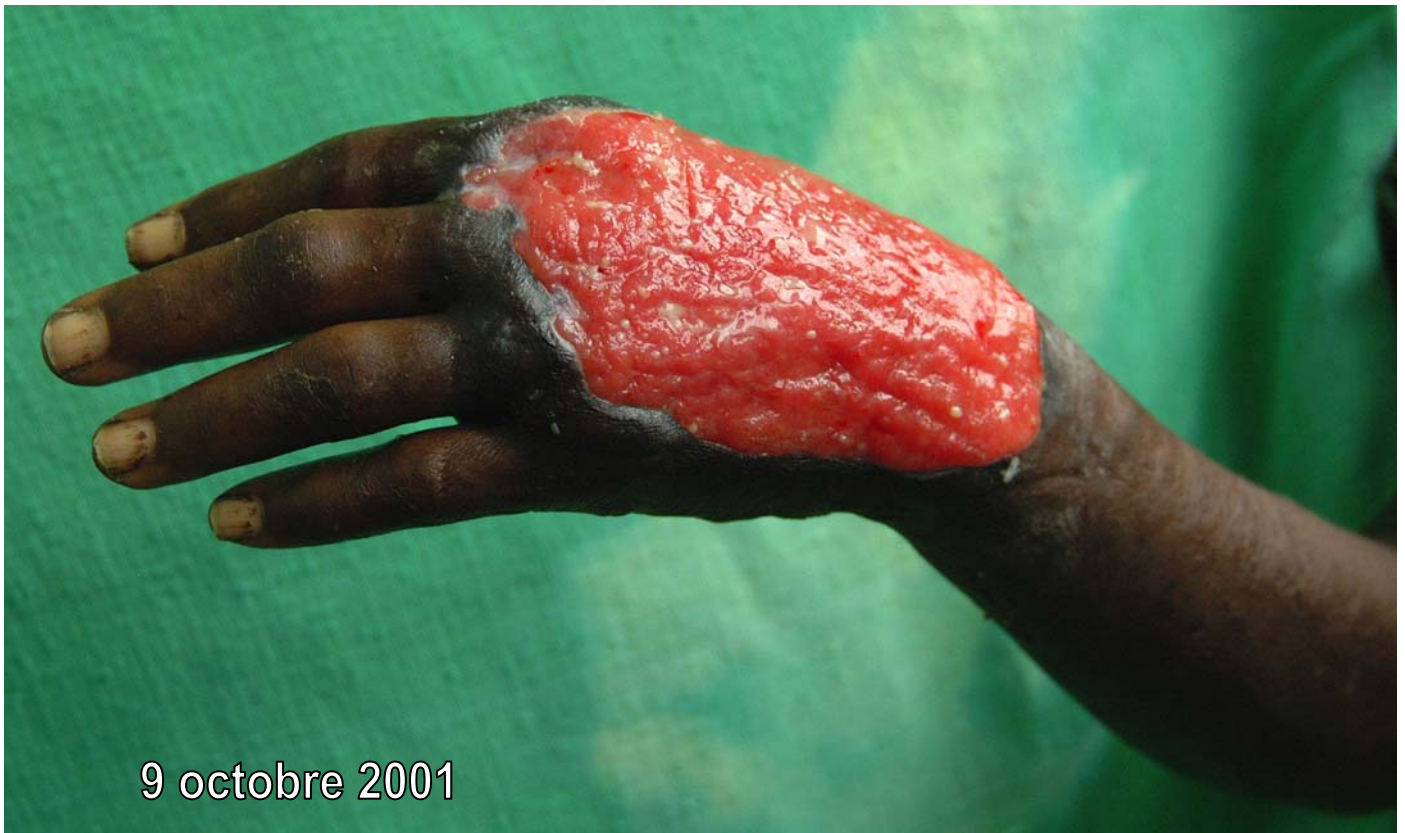

Jour 28

Le liseré s'installe à la base des doigts. En revanche sur le poignet rien ne se passe ...

La main est soignée avec des compresses argileuses et des compresses de karité.

Le bras est toujours argilé.



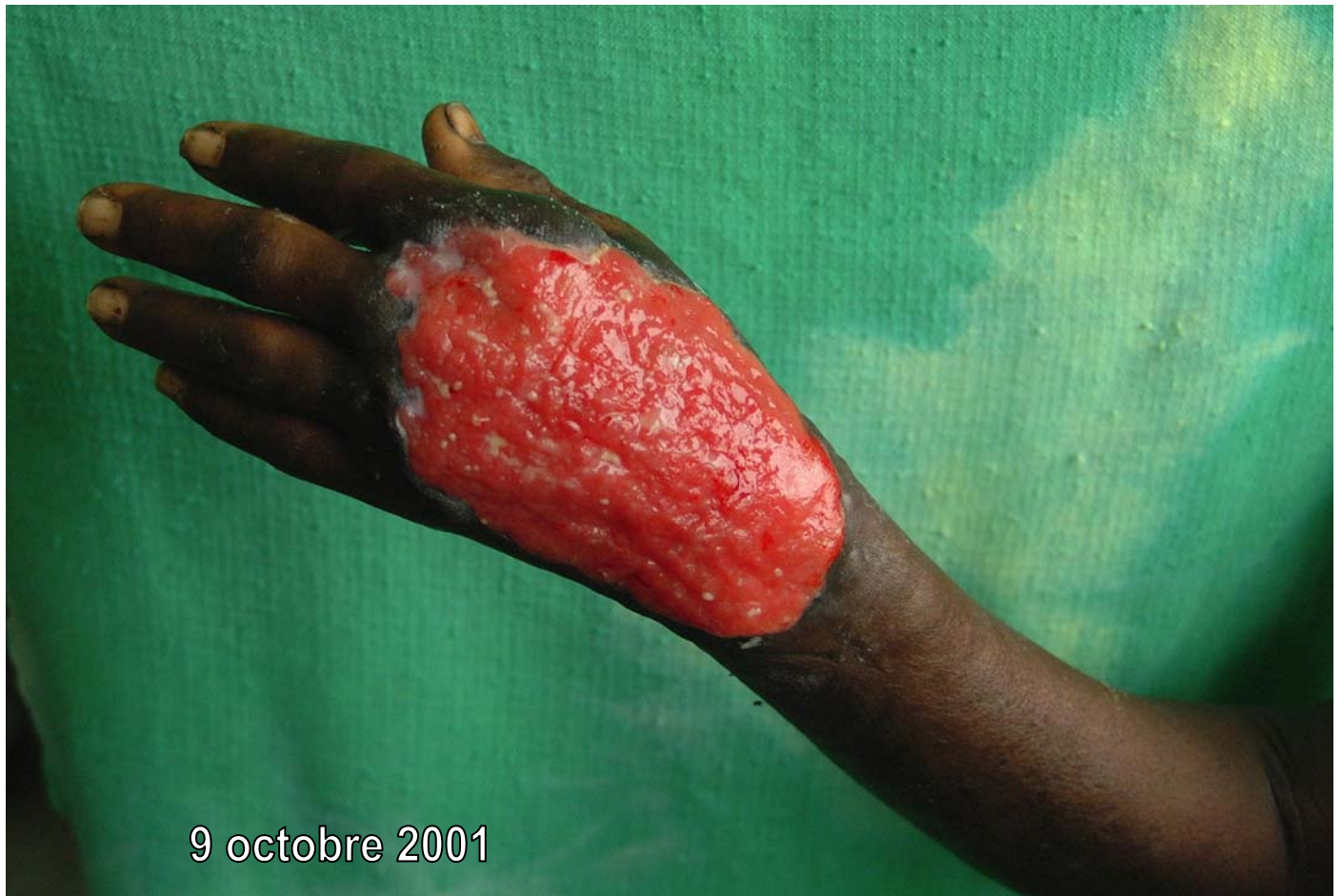

Jour 28

Même traitement.



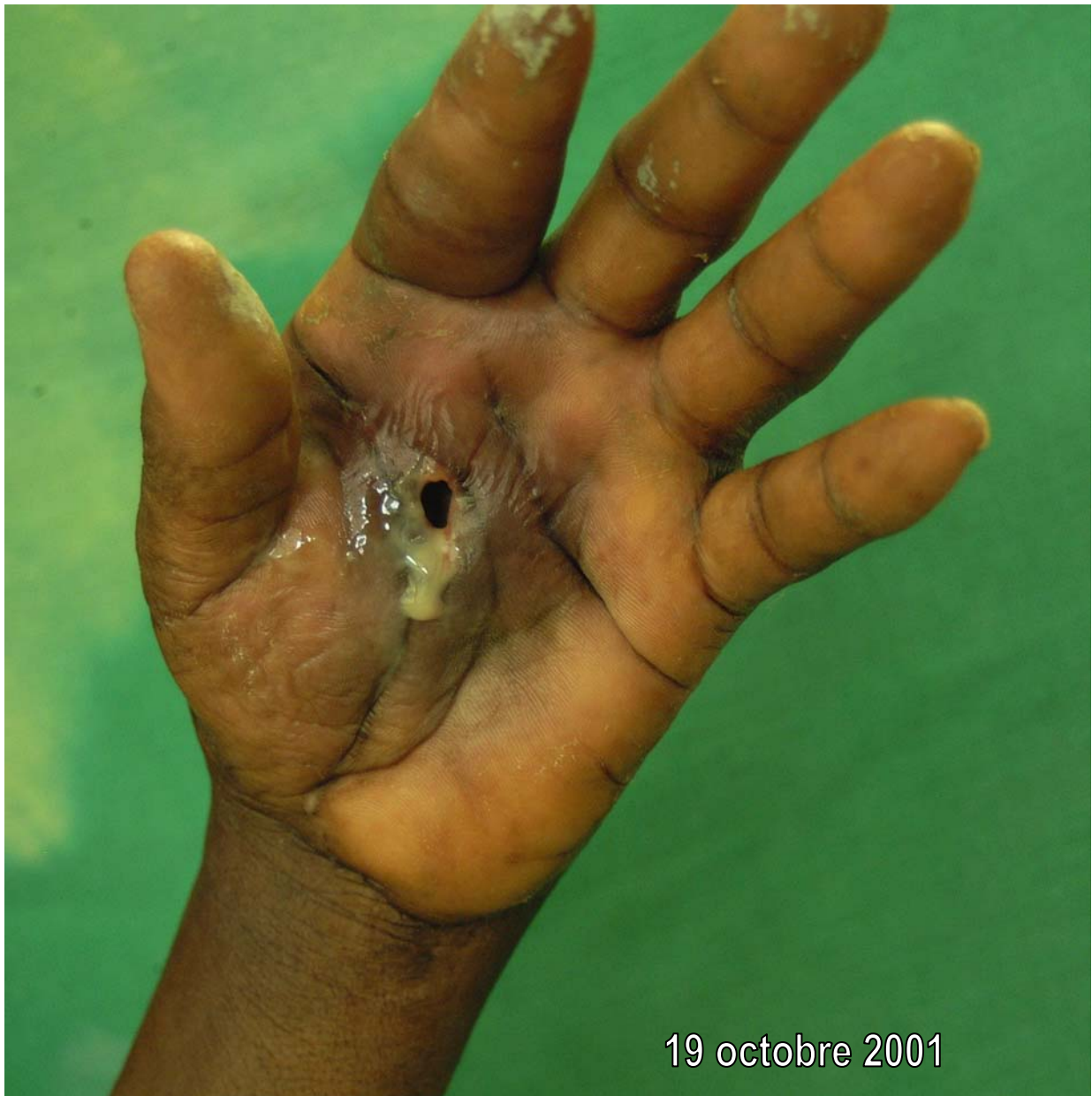

Jour 38

Les adipocytes en décomposition faisaient une poche dans la paume de la main, on les évacue d'un coup de lancette et on argile à grosse couche.



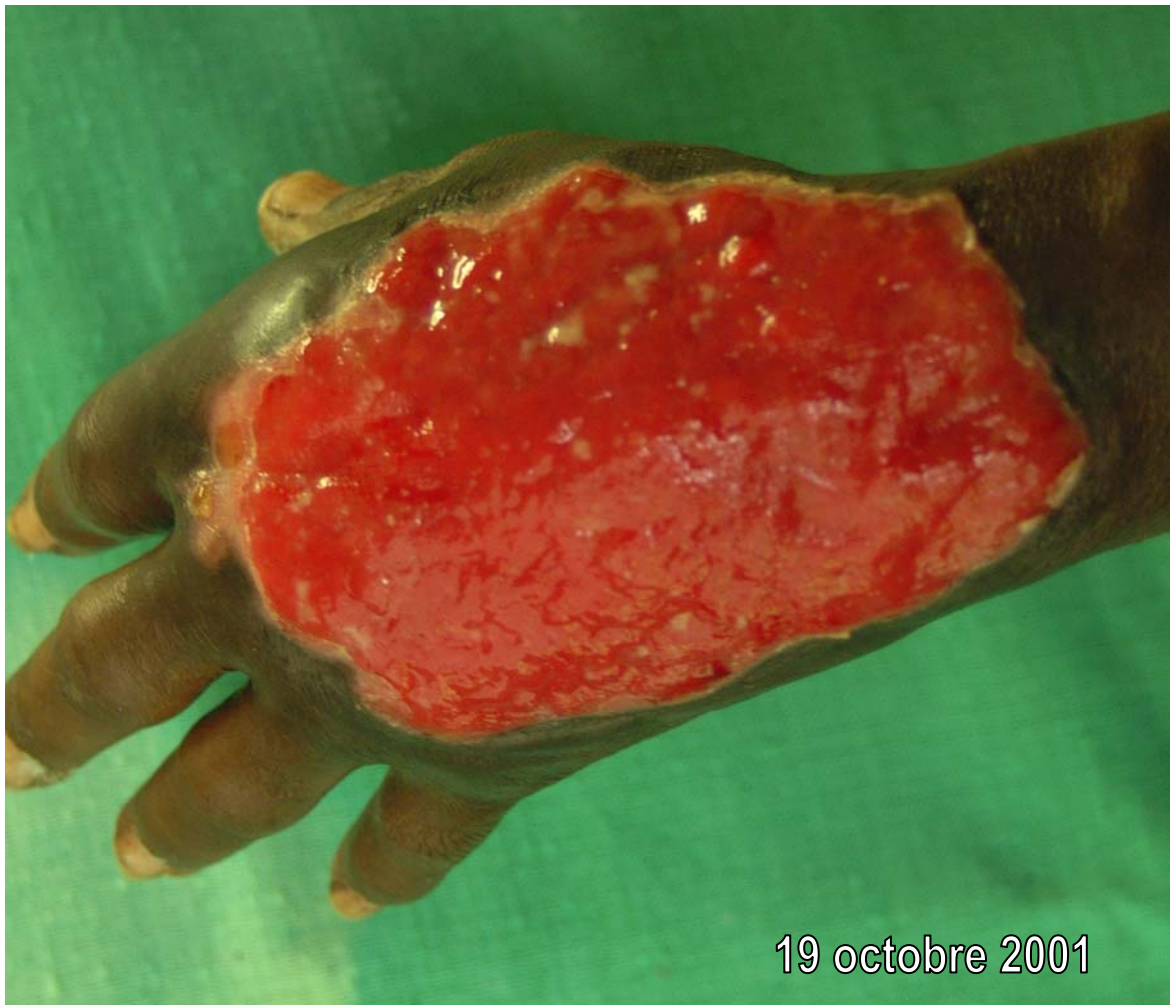

Jour 38

Le dessus de la main bourgeonne. On lui met toujours des compresses de karité.



Jour 43

Nette amélioration. On argile toujours.



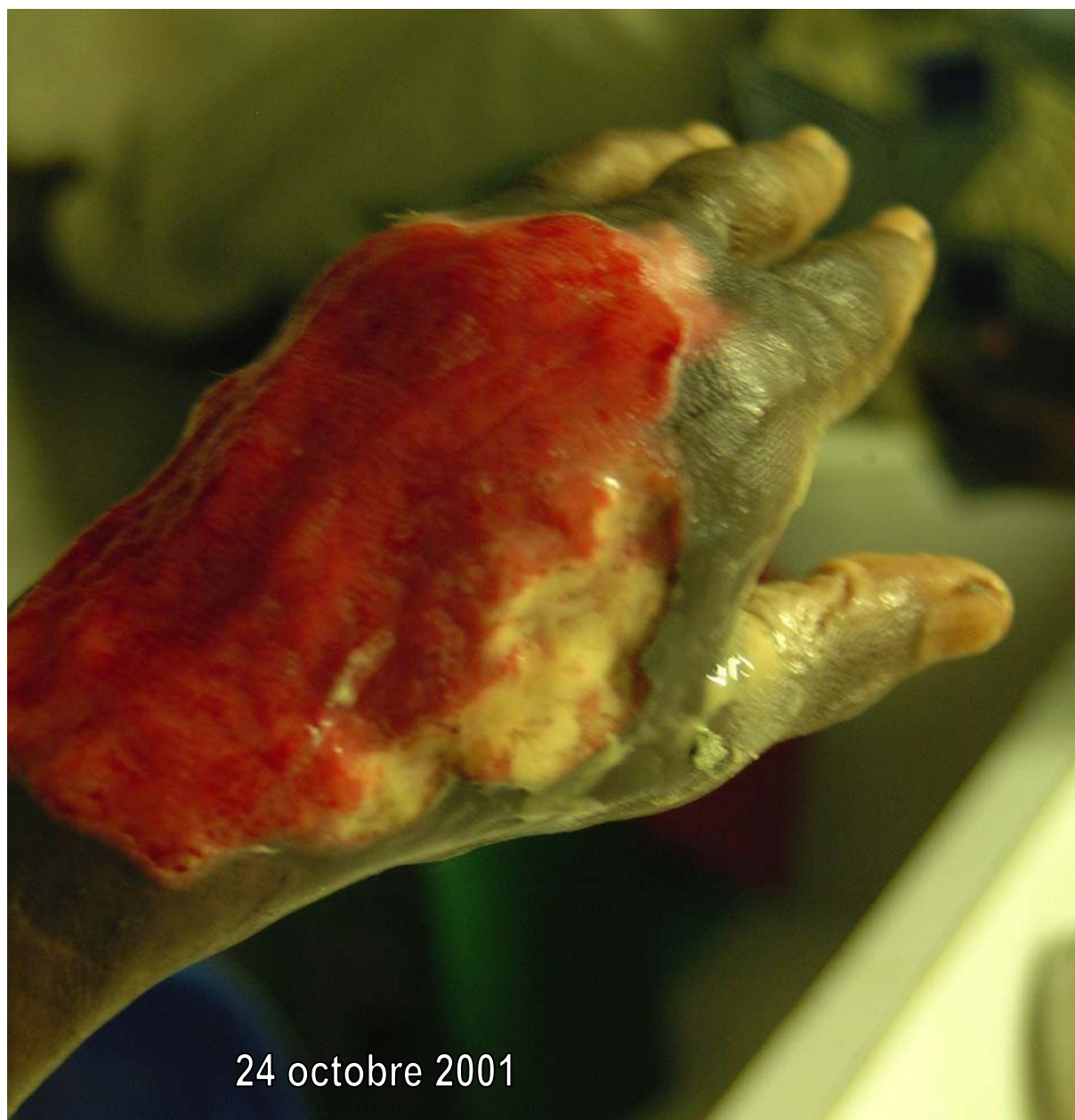

Jour 43

Et voilà, un beau matin, la mauvaise surprise ...

Bernadette mon infirmière s'exclame « *ah non ... elle va pas nous avoir* », je reviendrai 4 fois par jour pour refaire le pansement !



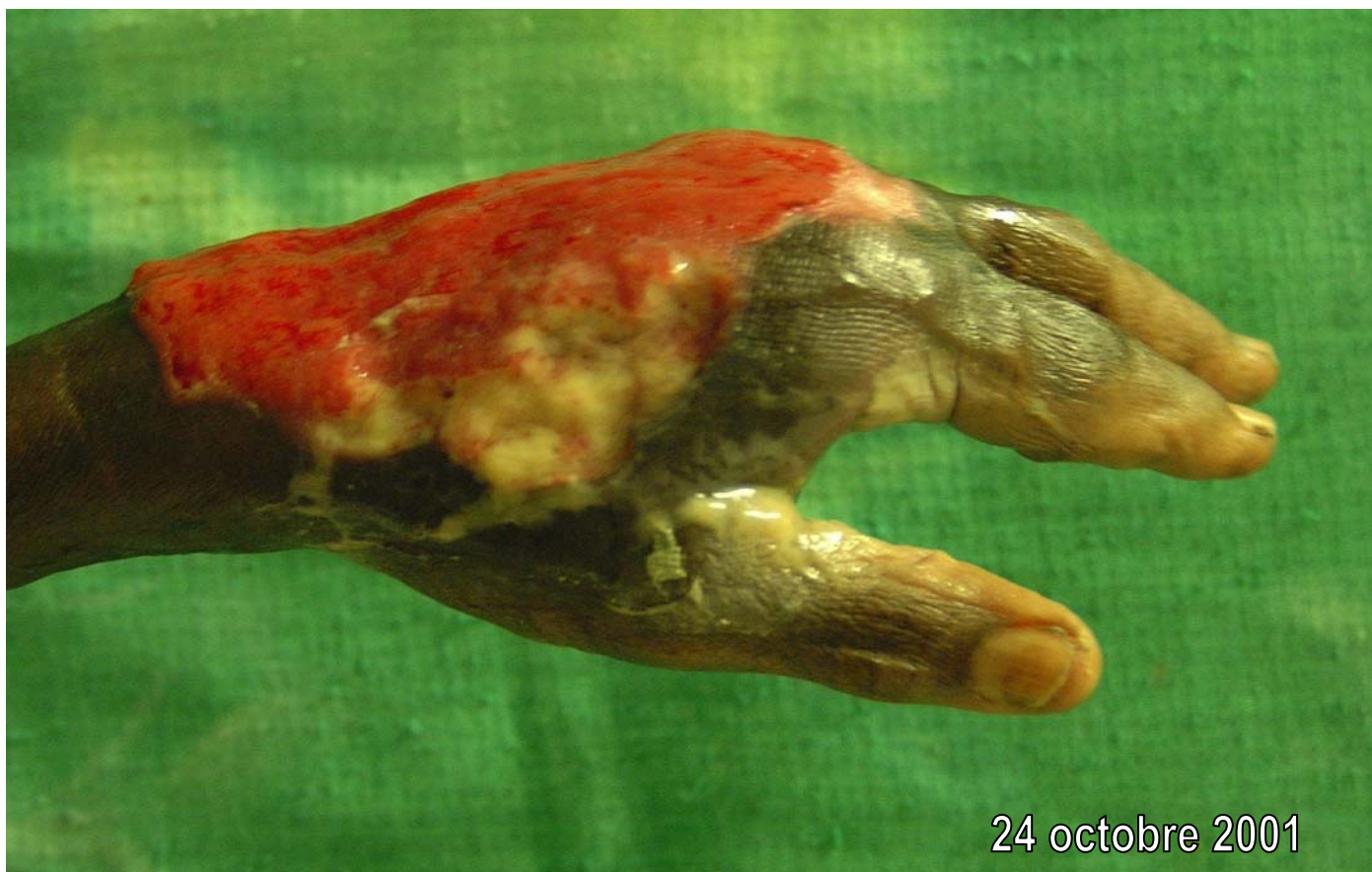

Jour 43

C'est ce qui s'est passé



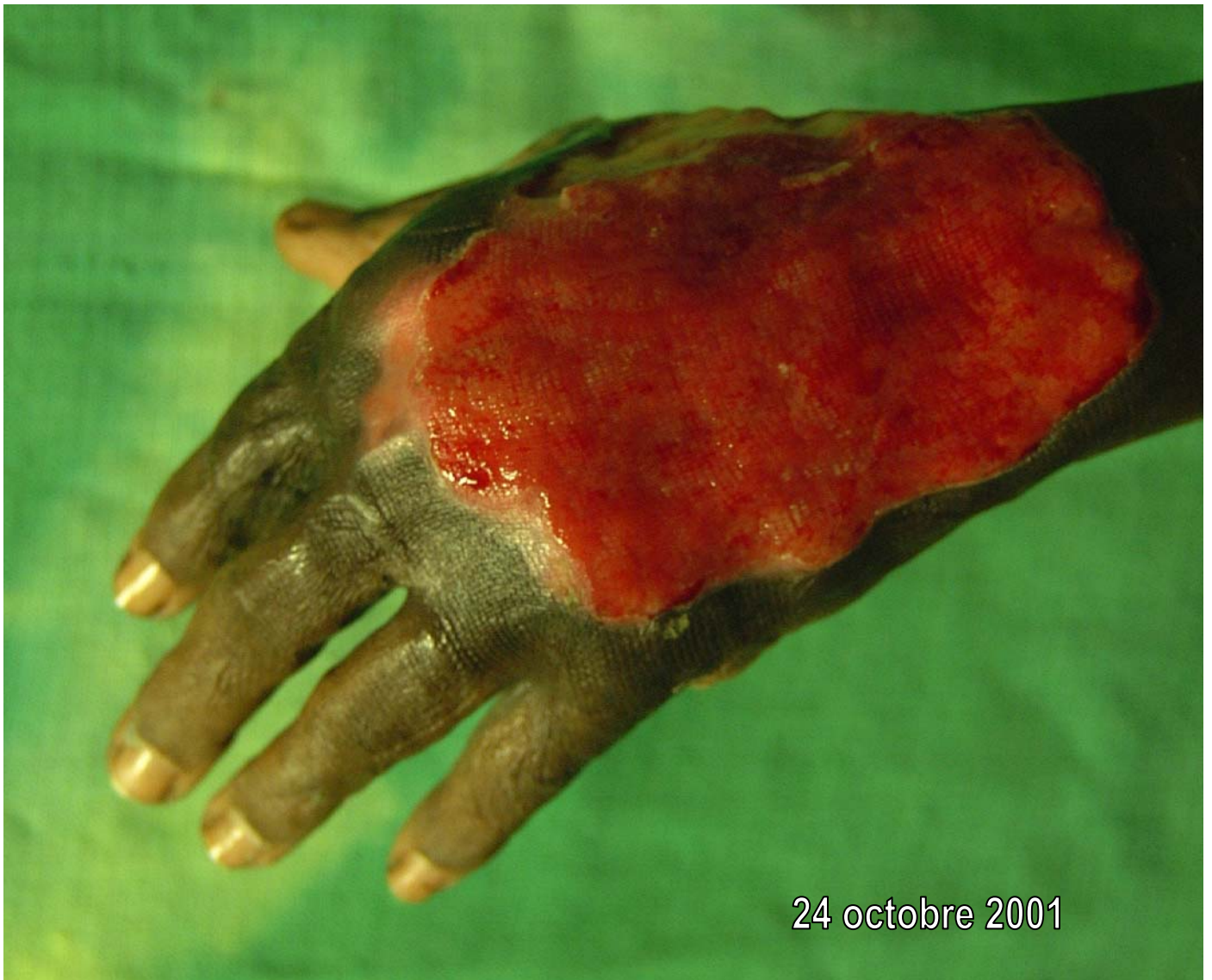

Jour 43

Et encore.....



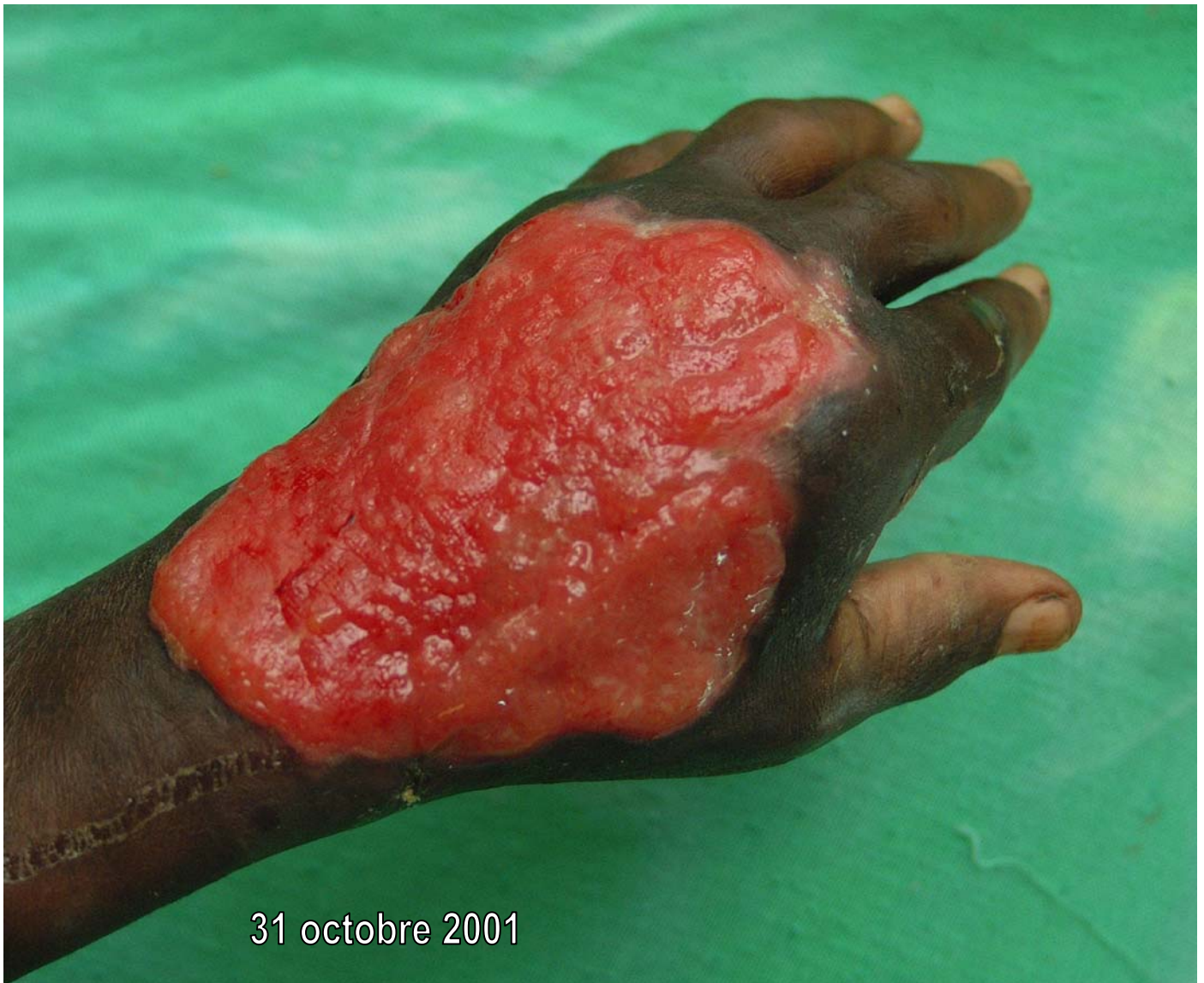

Jour 50

Bernadette a gagné, elle peut être fière de son résultat, bravo... bravo...

On espère que c'est la dernière fois que l'ulcère crache. On couvre la main d'une grande compresse de karité.



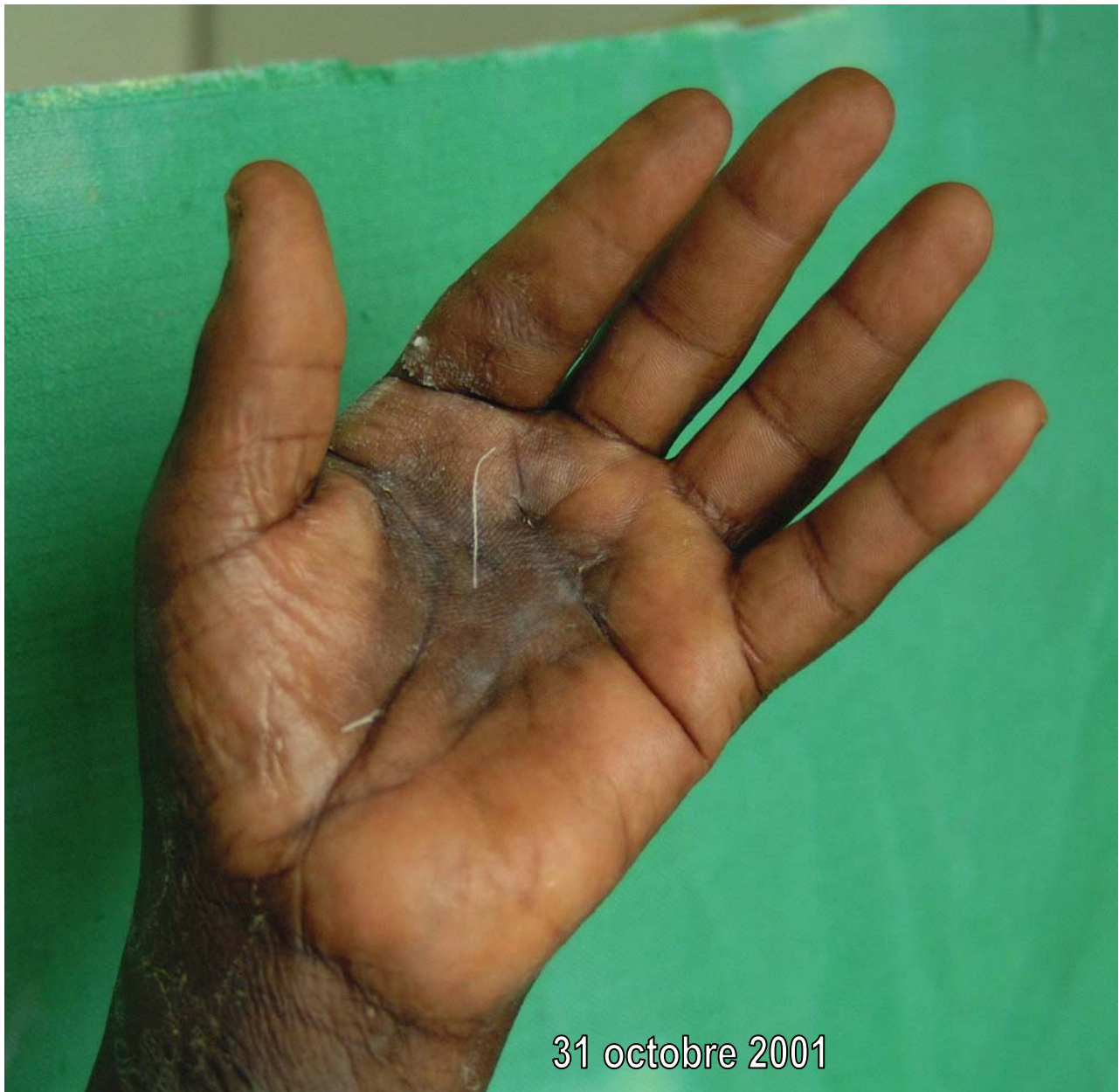

Jour 50

Même résultat positif pour la paume de la main. Ouf... Ouf...



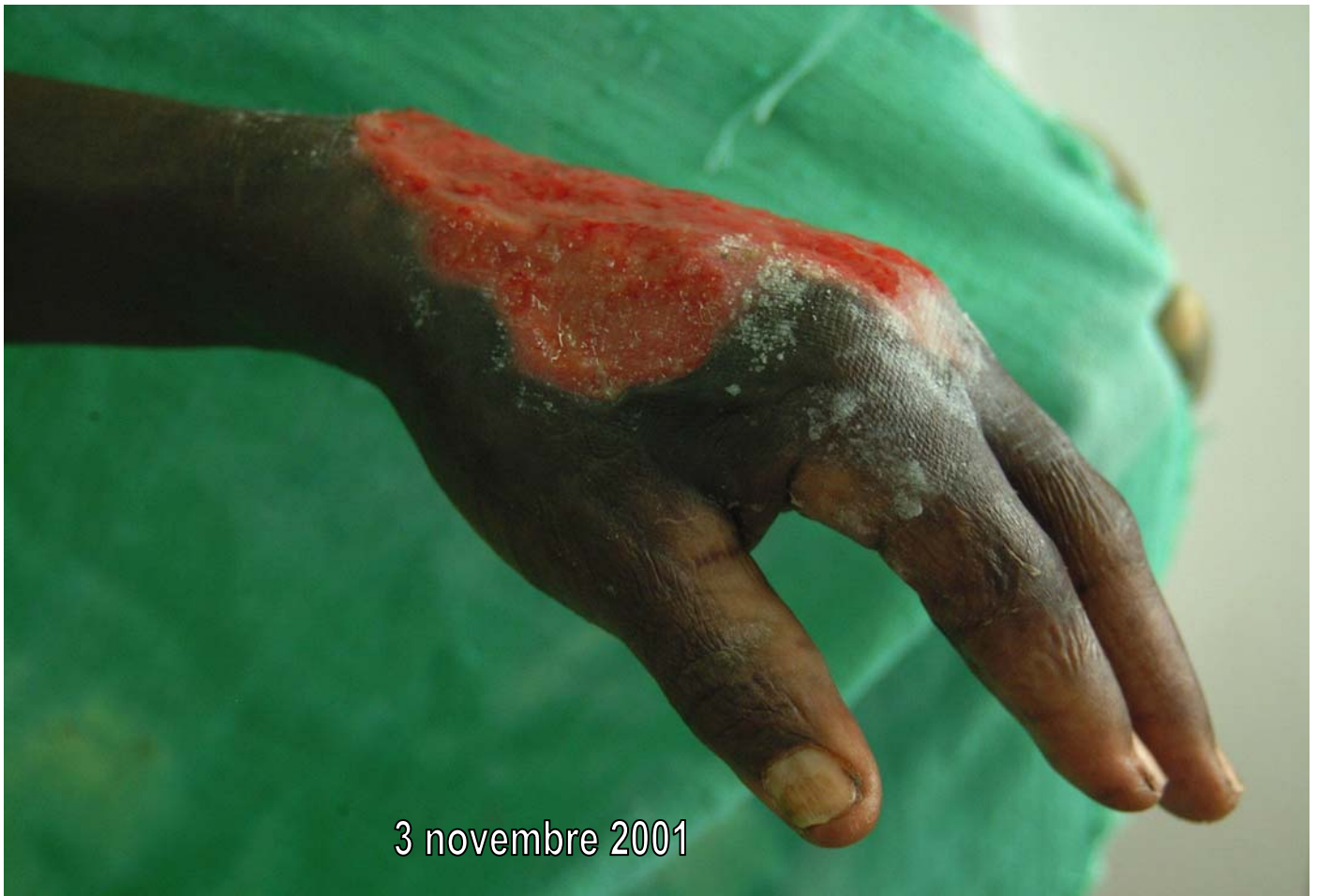

Jour 53

C'est beau. On continue les compresses de karité



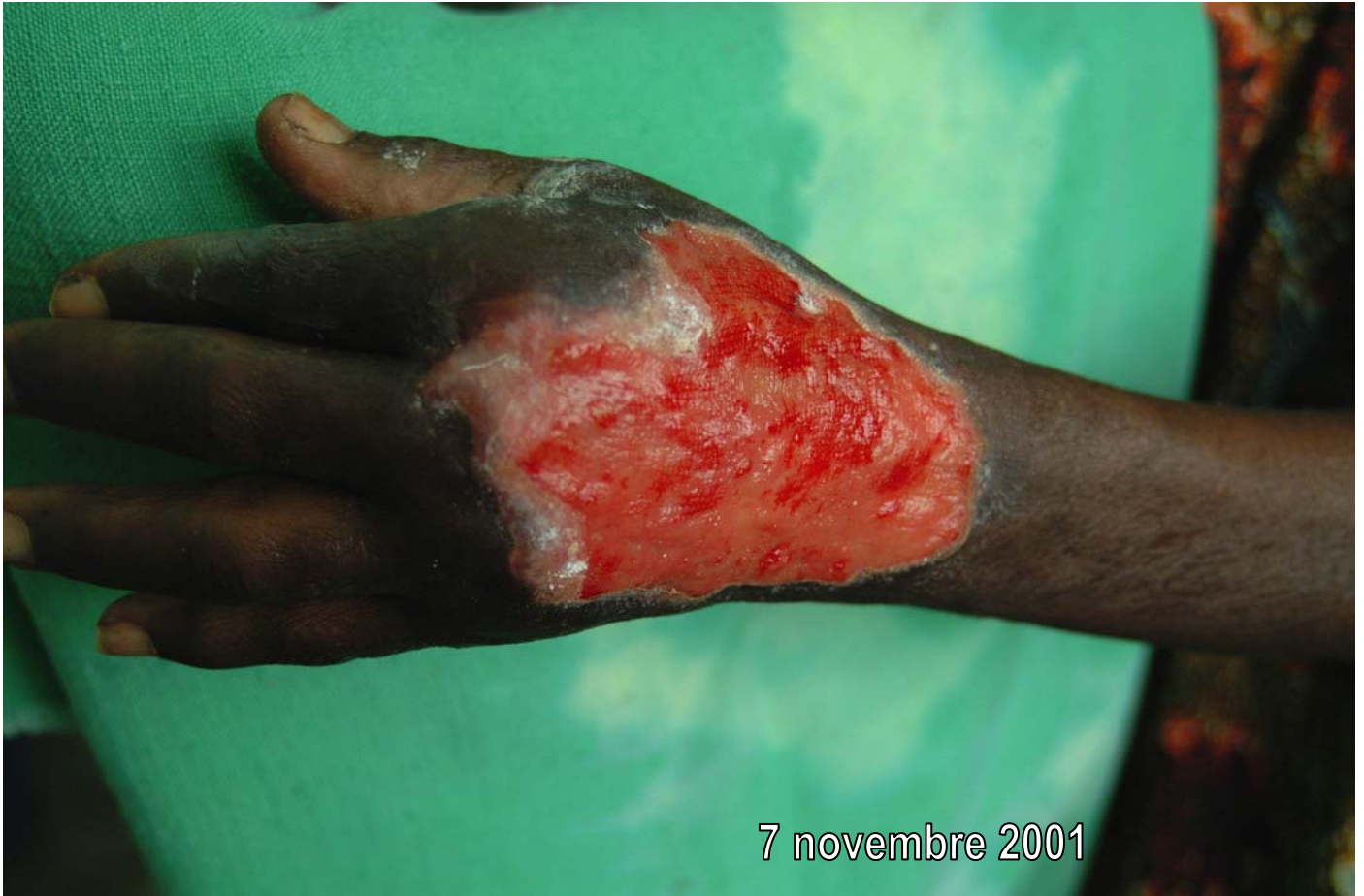

Jour 57

Même chose



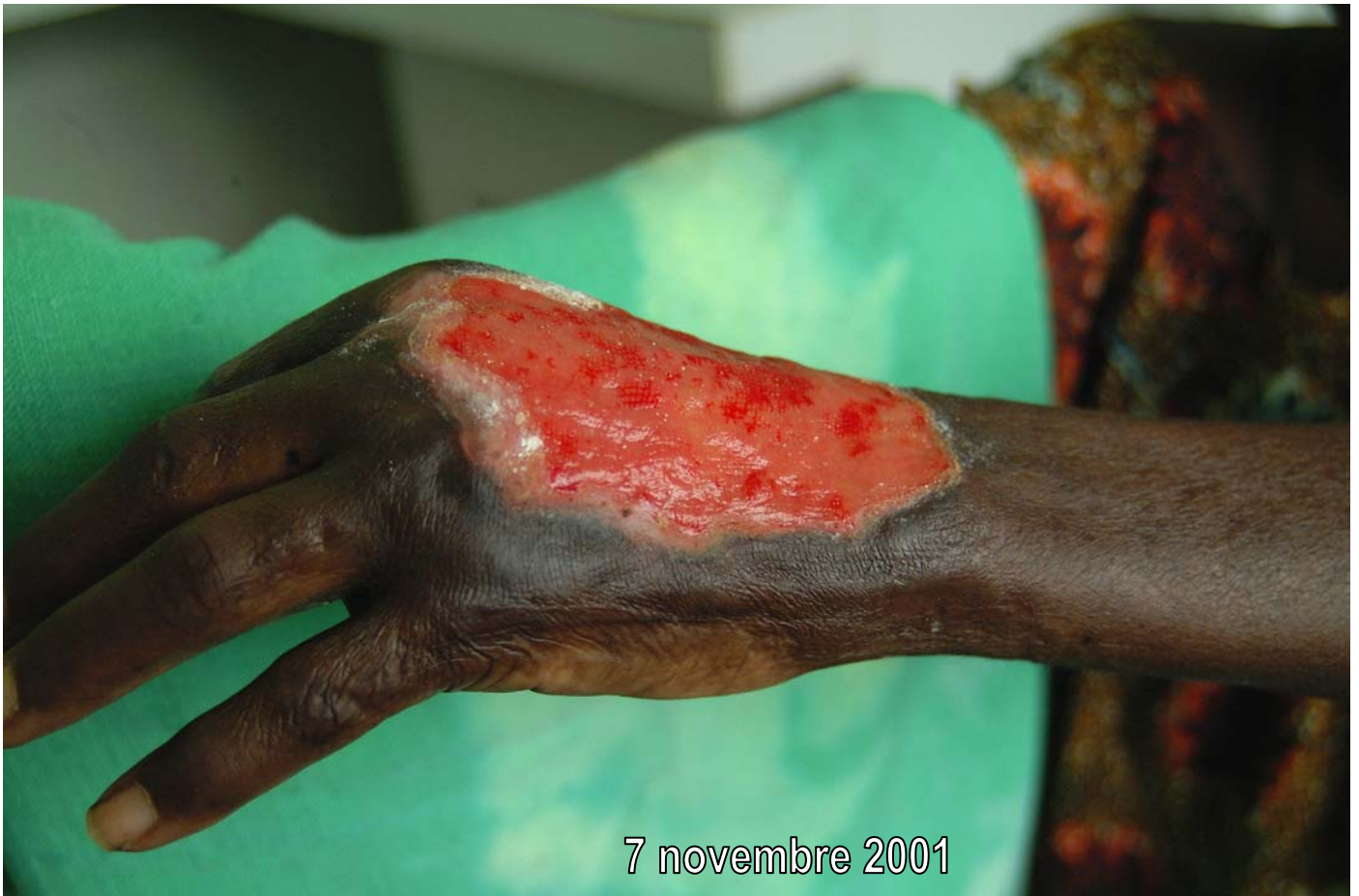

Jour 57

La cicatrice avance bien, on continue le karité



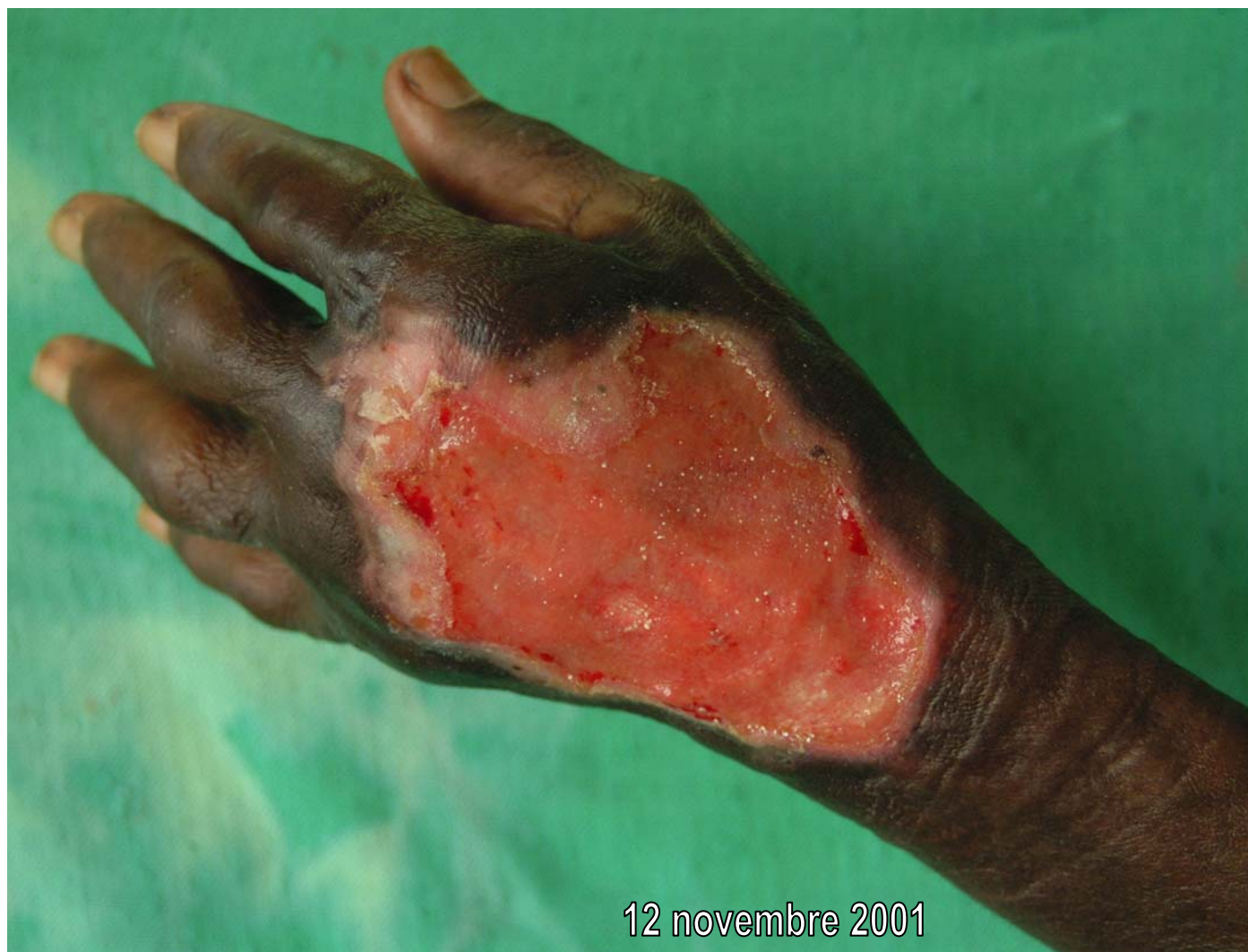

Jour 62

Le liseré commence à se former au poignet, preuve que la peau du bras s'est bien toute recollée.



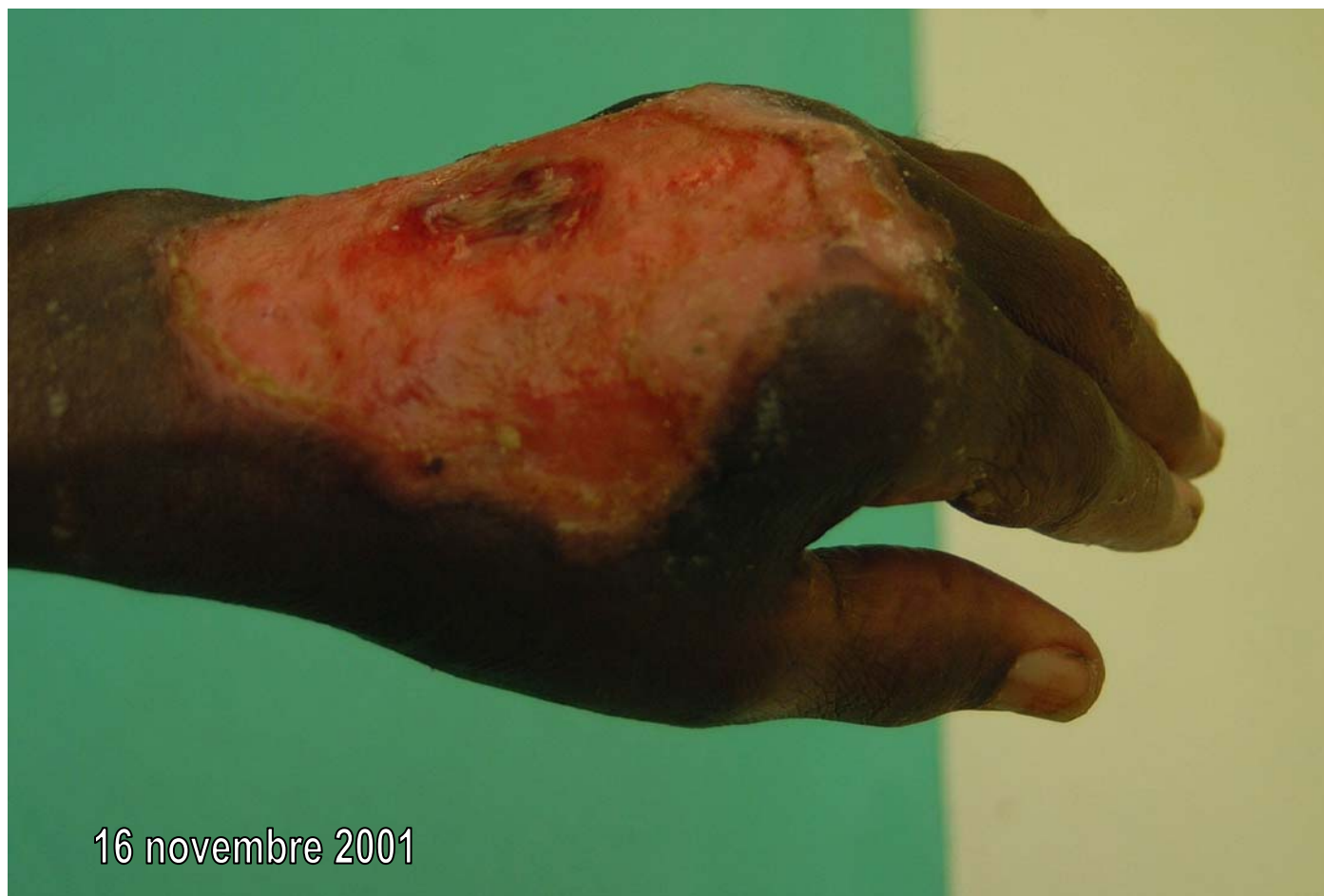

Jour 66

Encore une émotion, Hélène est passée à la salle de cicatrisation.

Elle va aussi chez le kiné, que s'est il passé ?

Pourquoi cette petite hémorragie ?



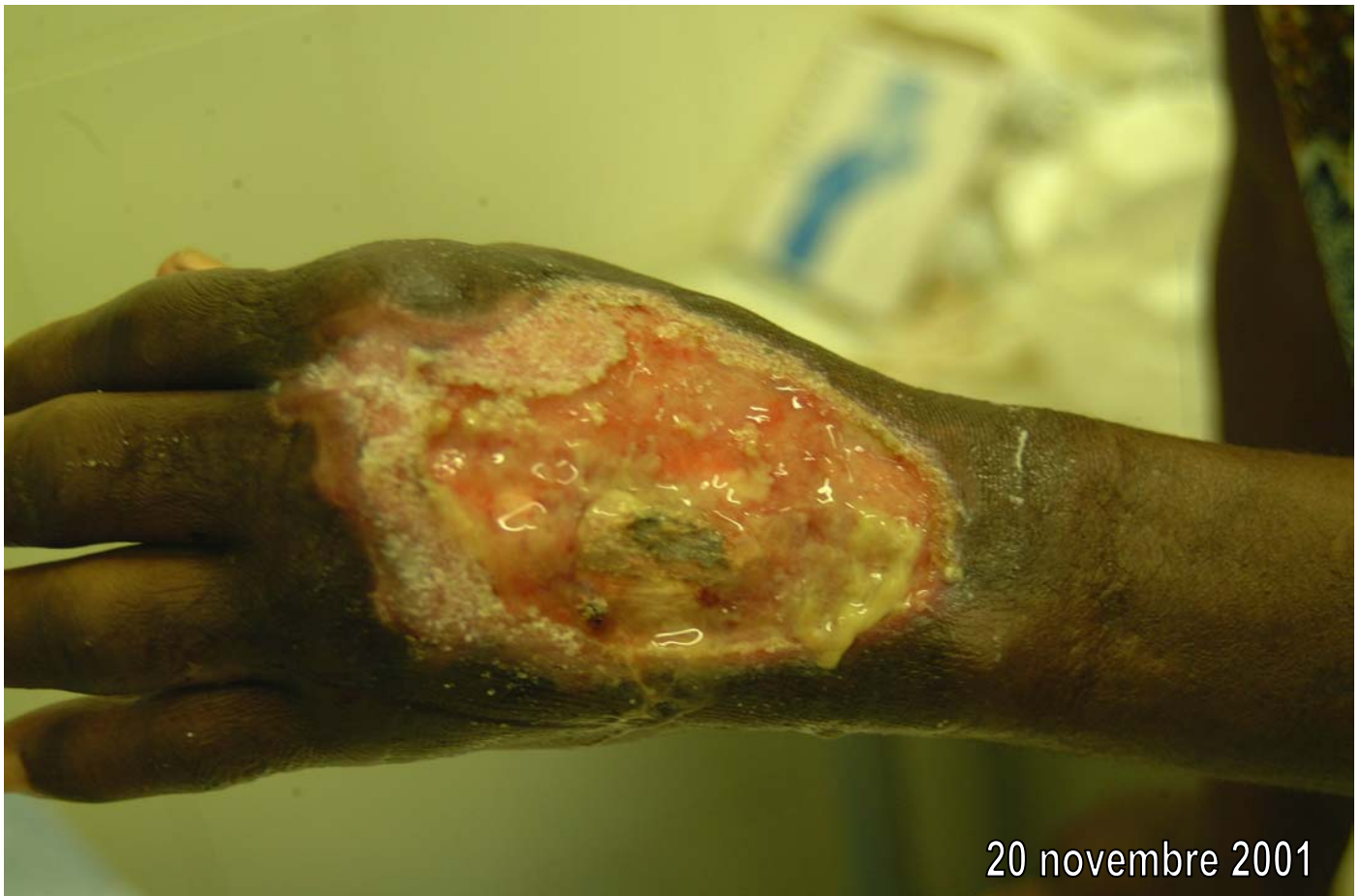

Jour 70

Une petite rechute sur les tendons.

On argile à la montmorillonite sur la plaie, et on place des compresses de karité sur les parties cicatrisées et le reste de la main.



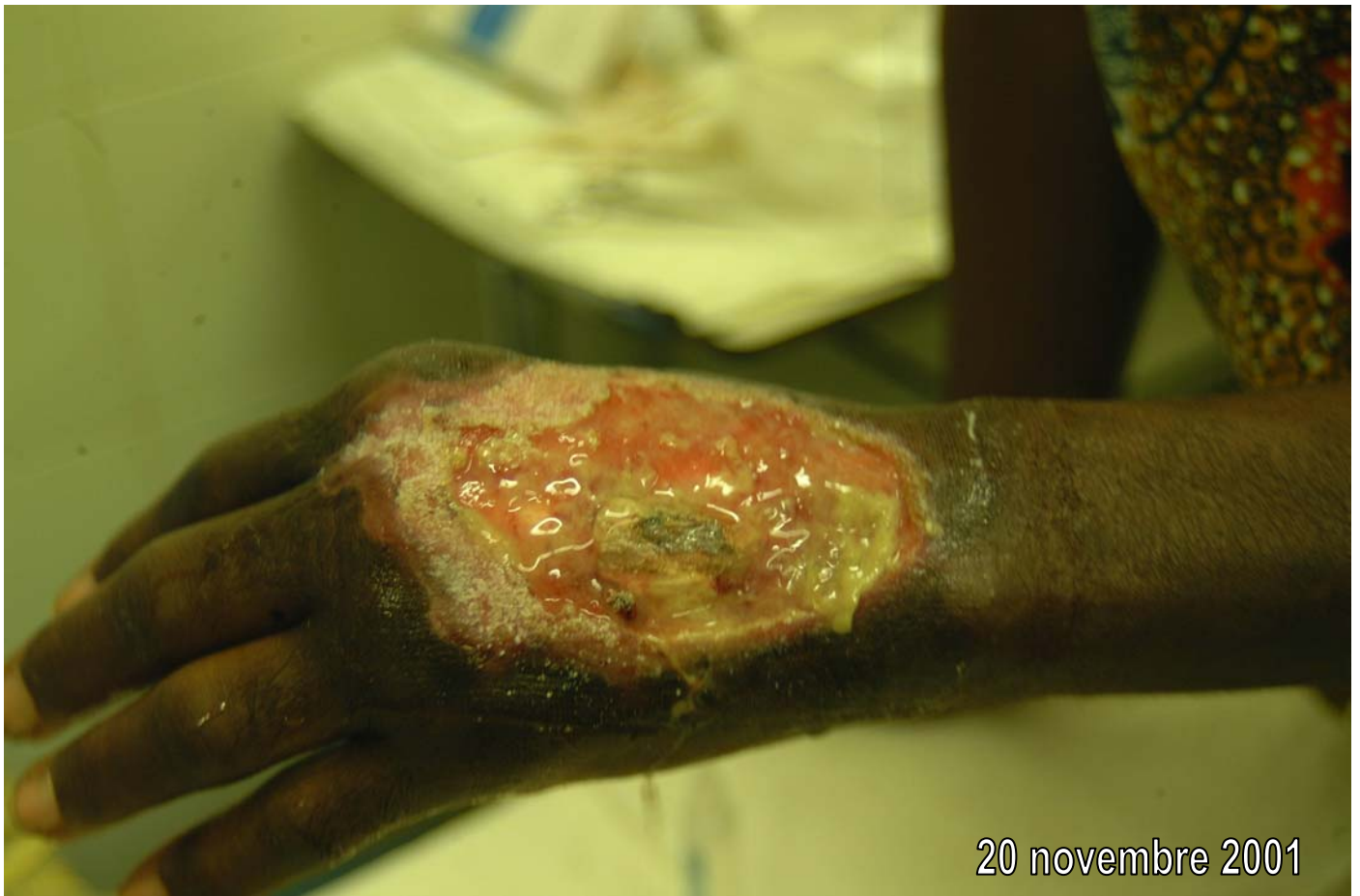

Jour 70

Même traitement



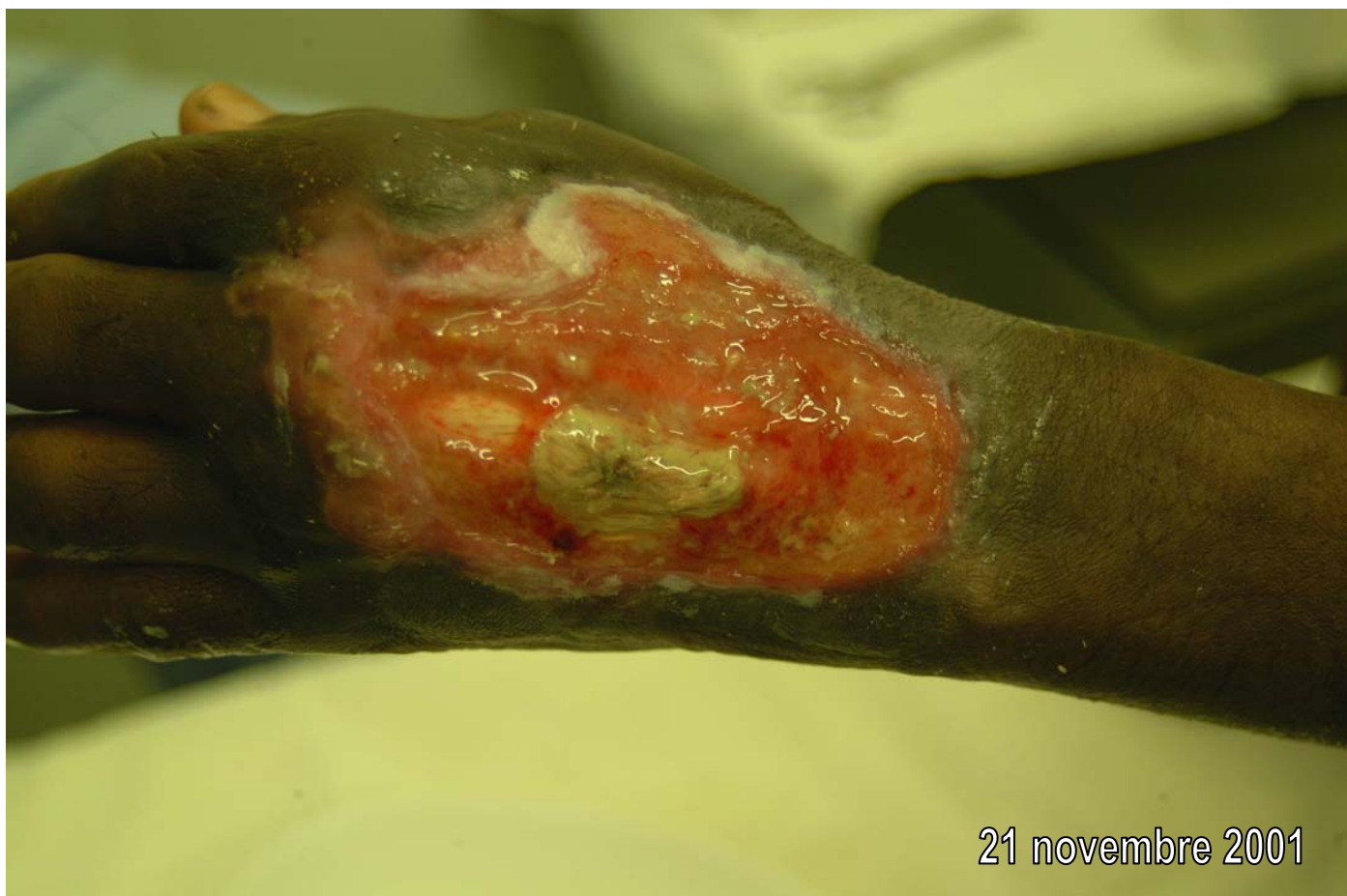

Jour 71

On continue, c'est mieux. Pendant ce temps la cicatrisation continue.



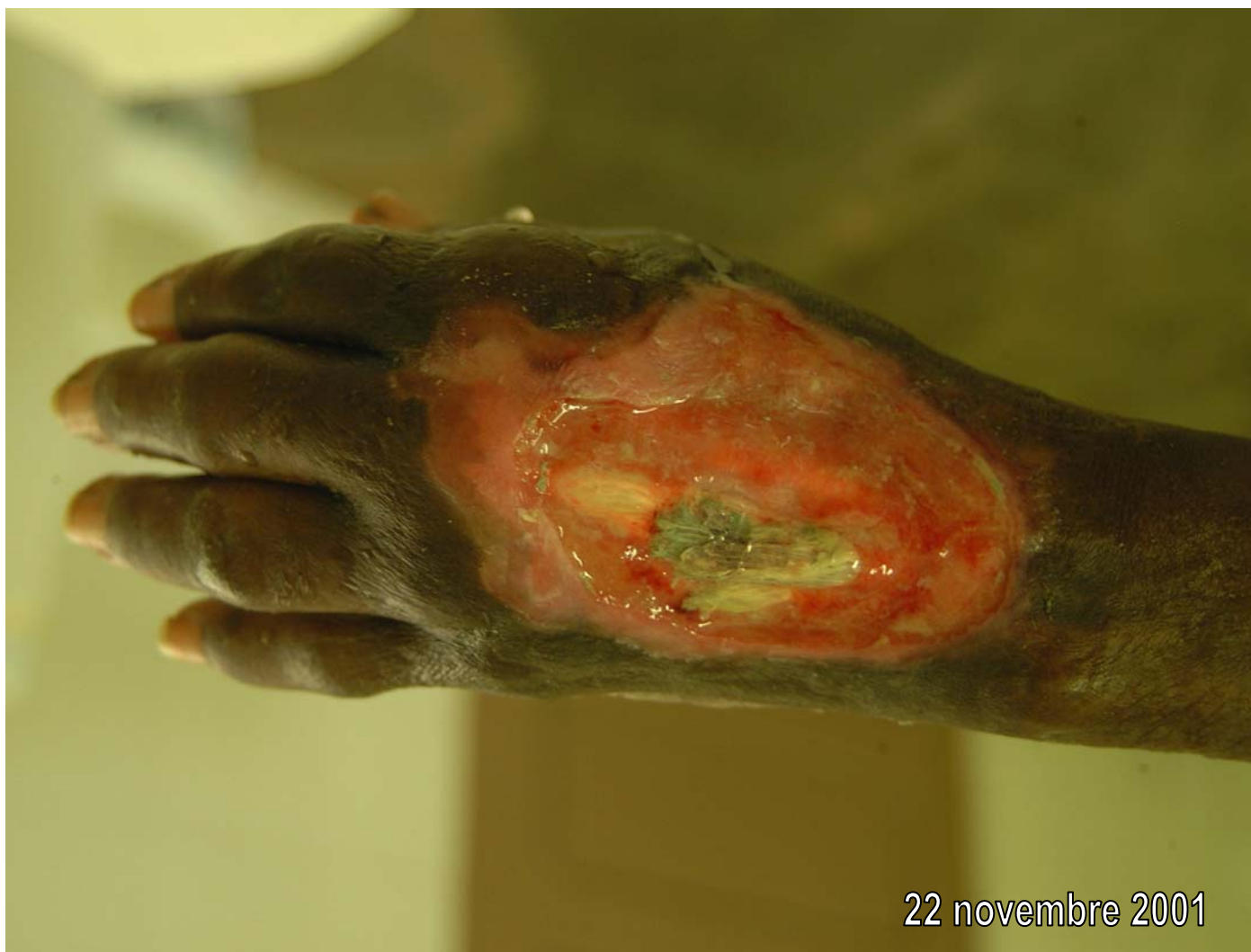

Jour 72

Même traitement.



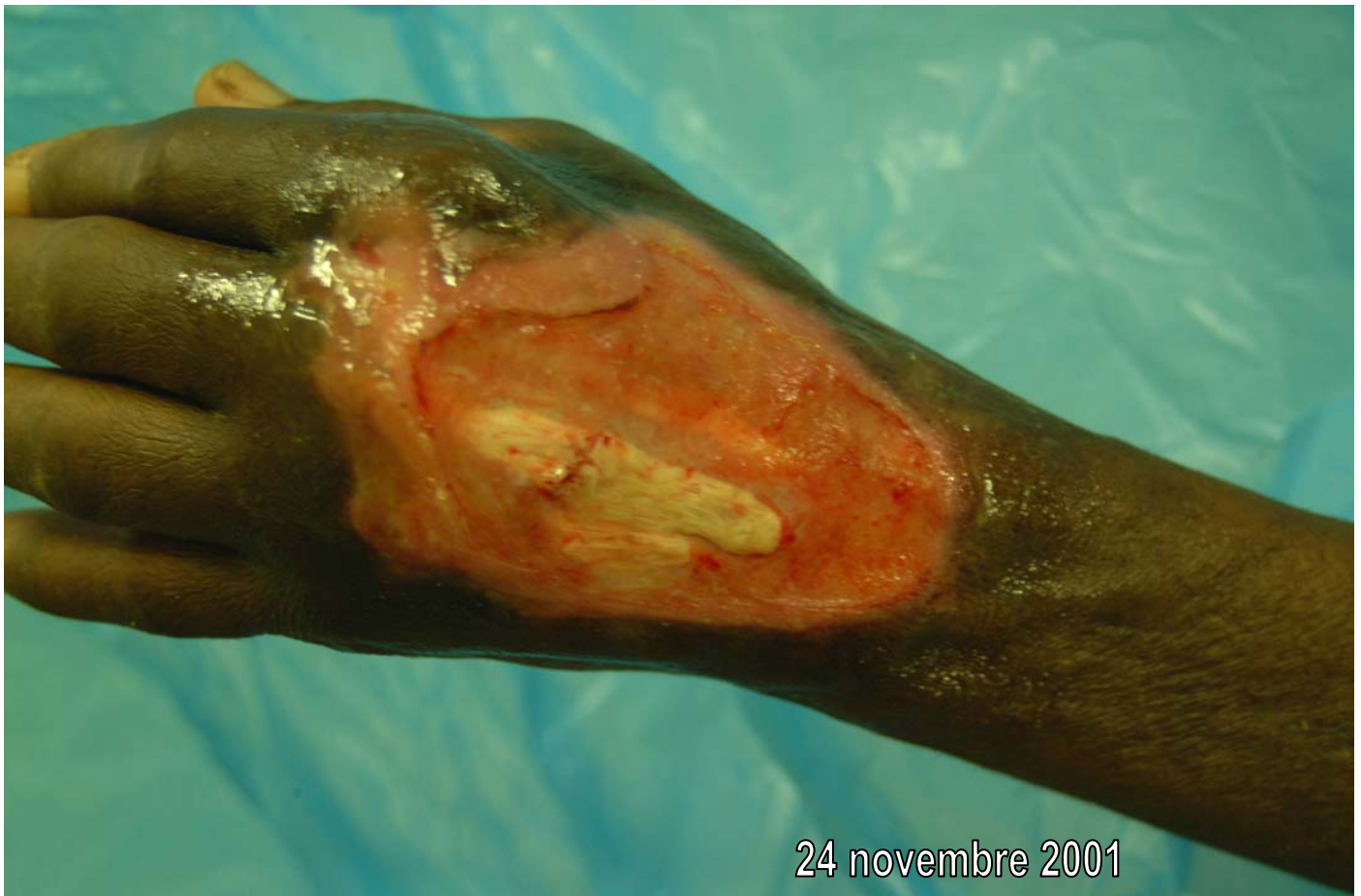

Jour 74

C'est beaucoup mieux.

Hélène a quand même encore perdu quelques filaments de tendon.



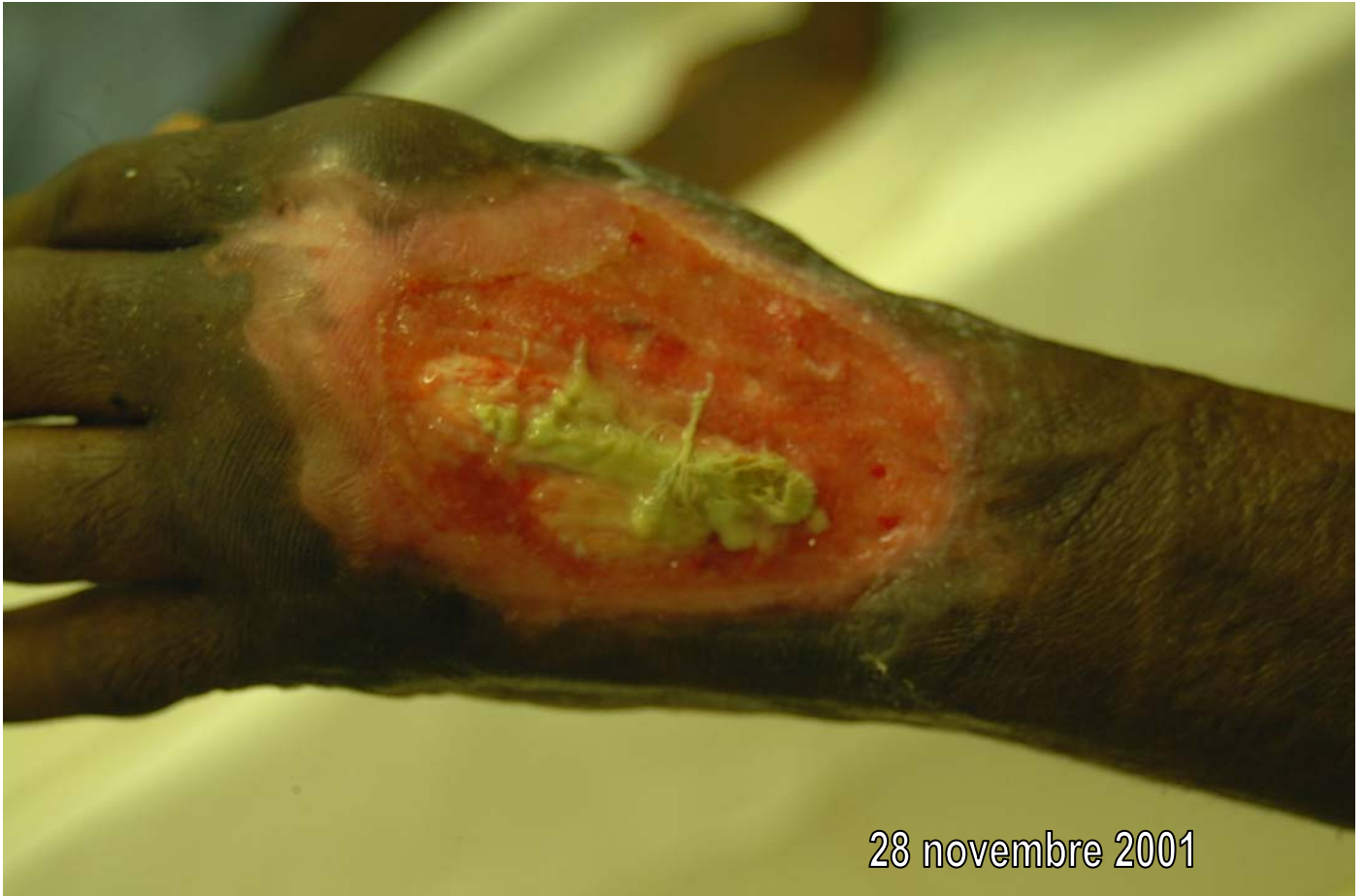

Jour 78

Ses doigts sont mobiles, elle a gardé sa pince.



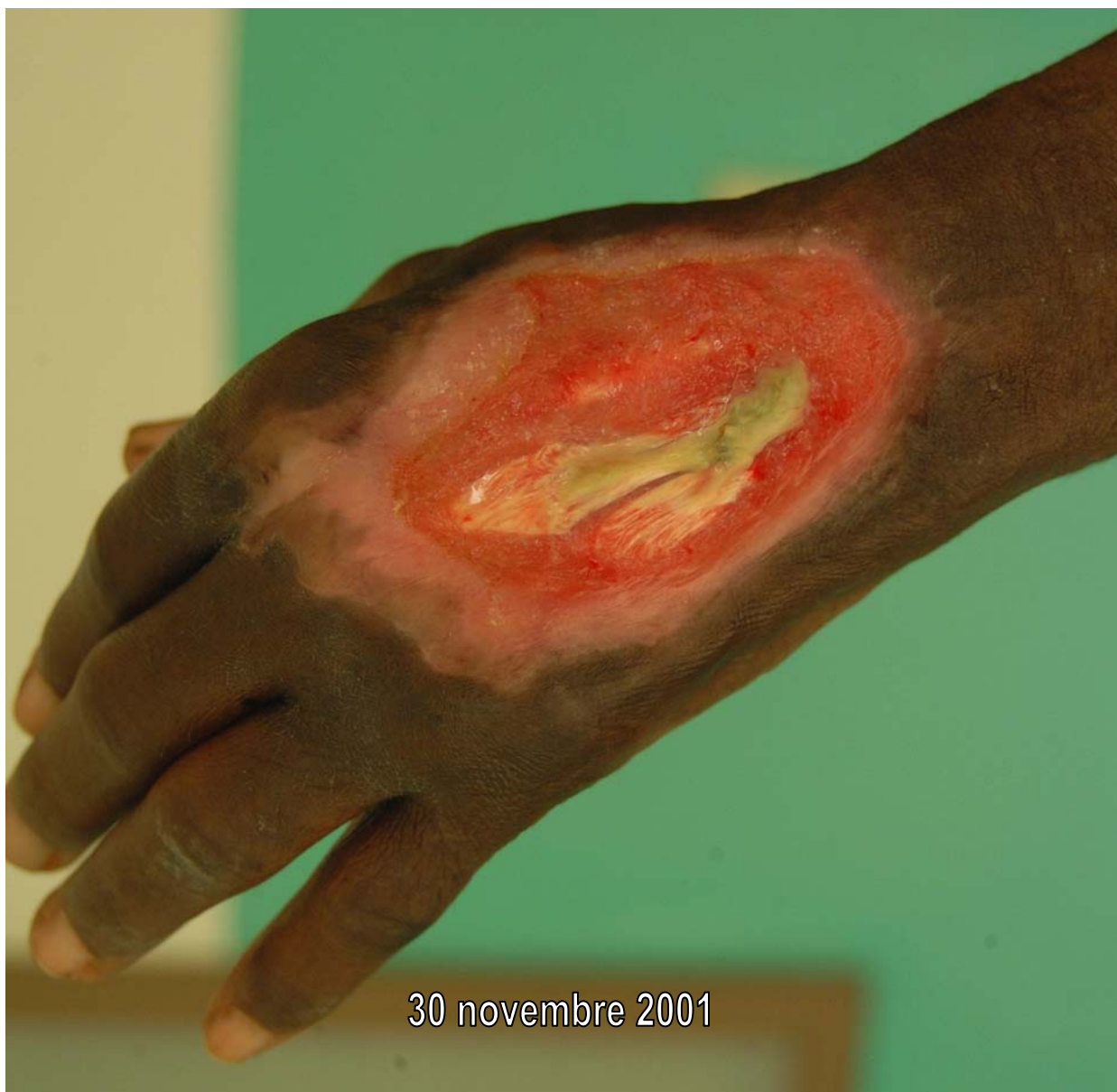

Jour 80

On avance, même traitement.

Il a fallu 14 jours pour réparer ce problème.....



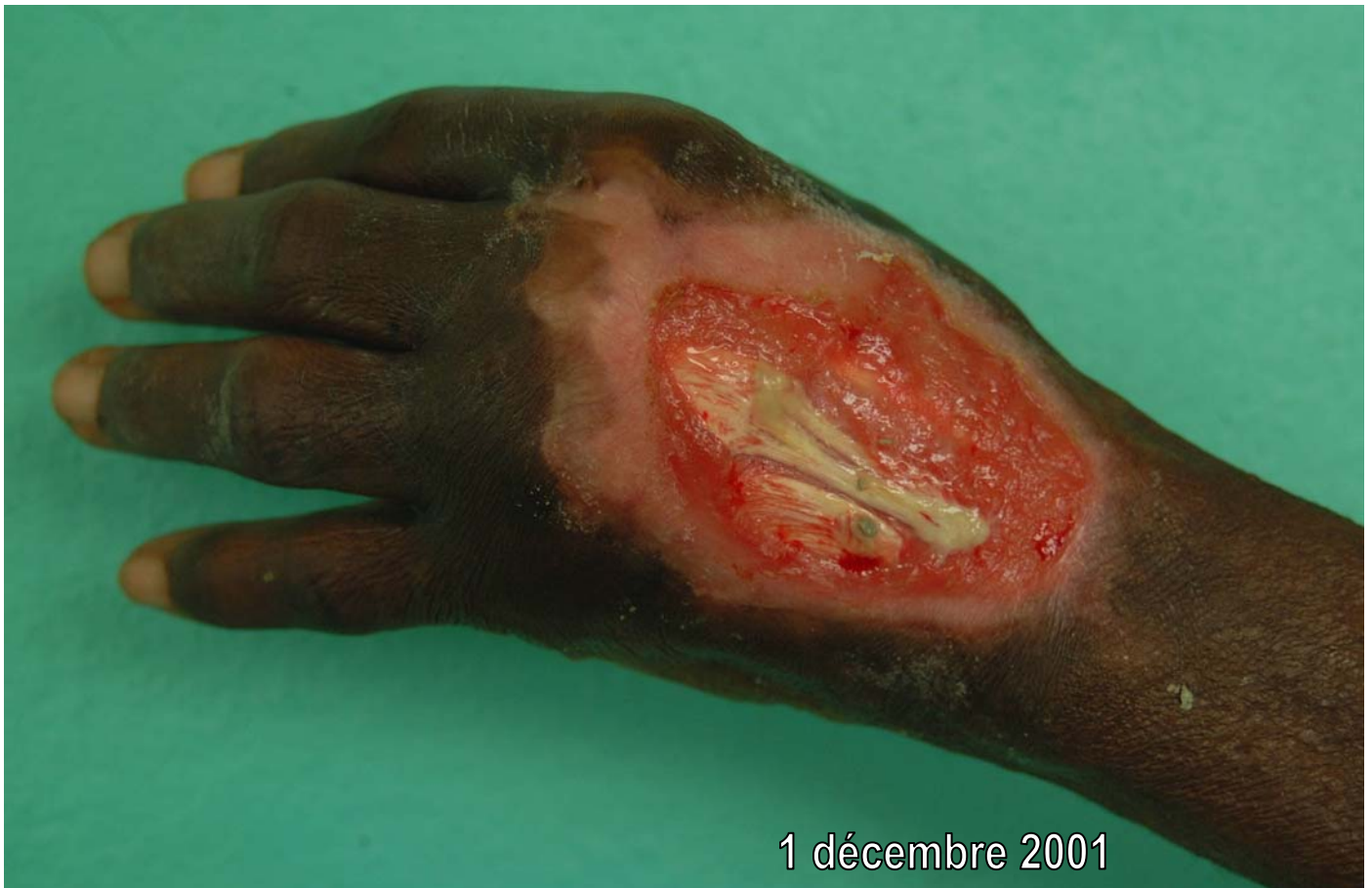

Jour 81

Le bourgeonnement sur les tendons repart, nous mettons toujours des compresses de karité.



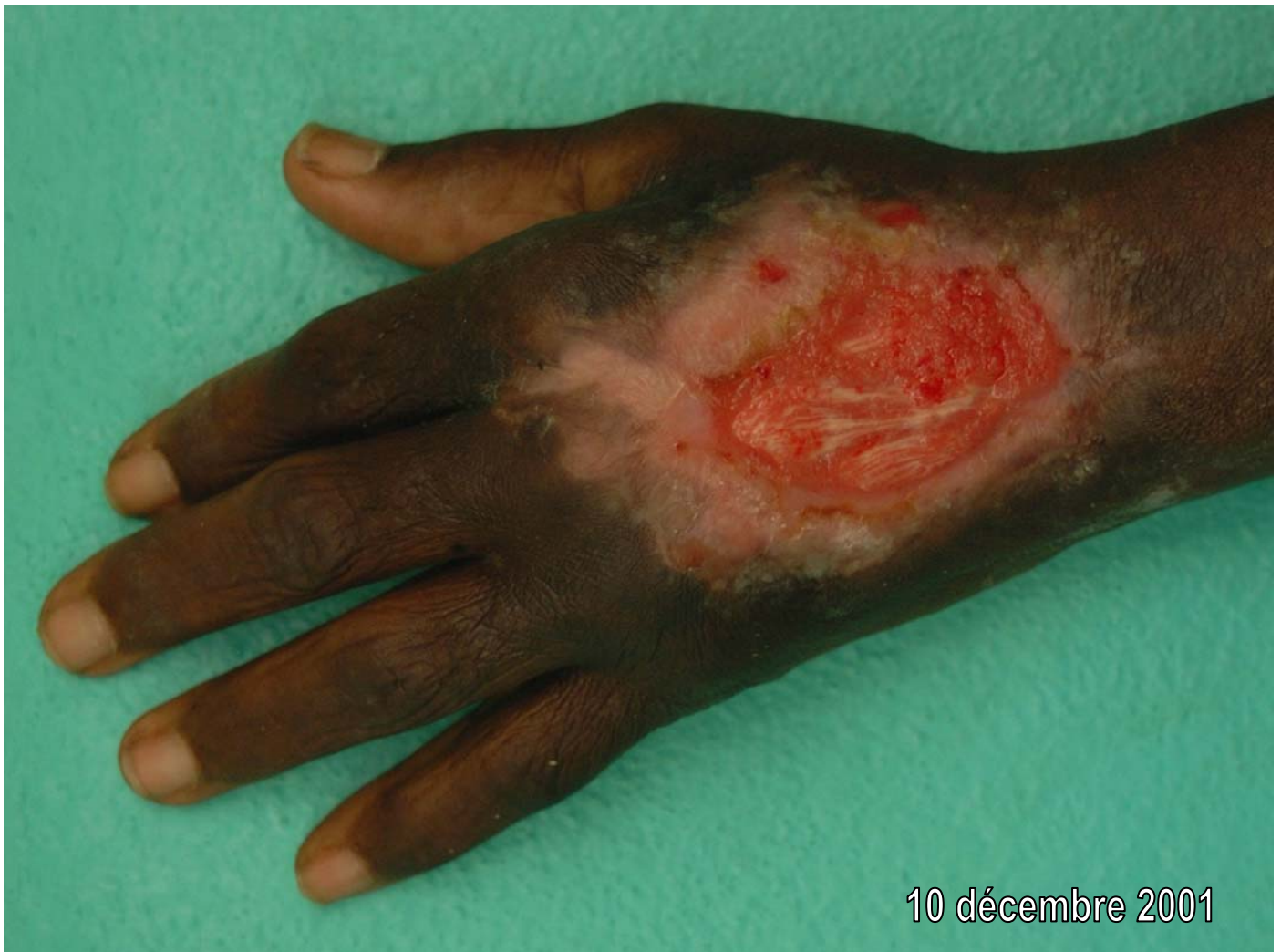

Jour 90

C'est gagné !



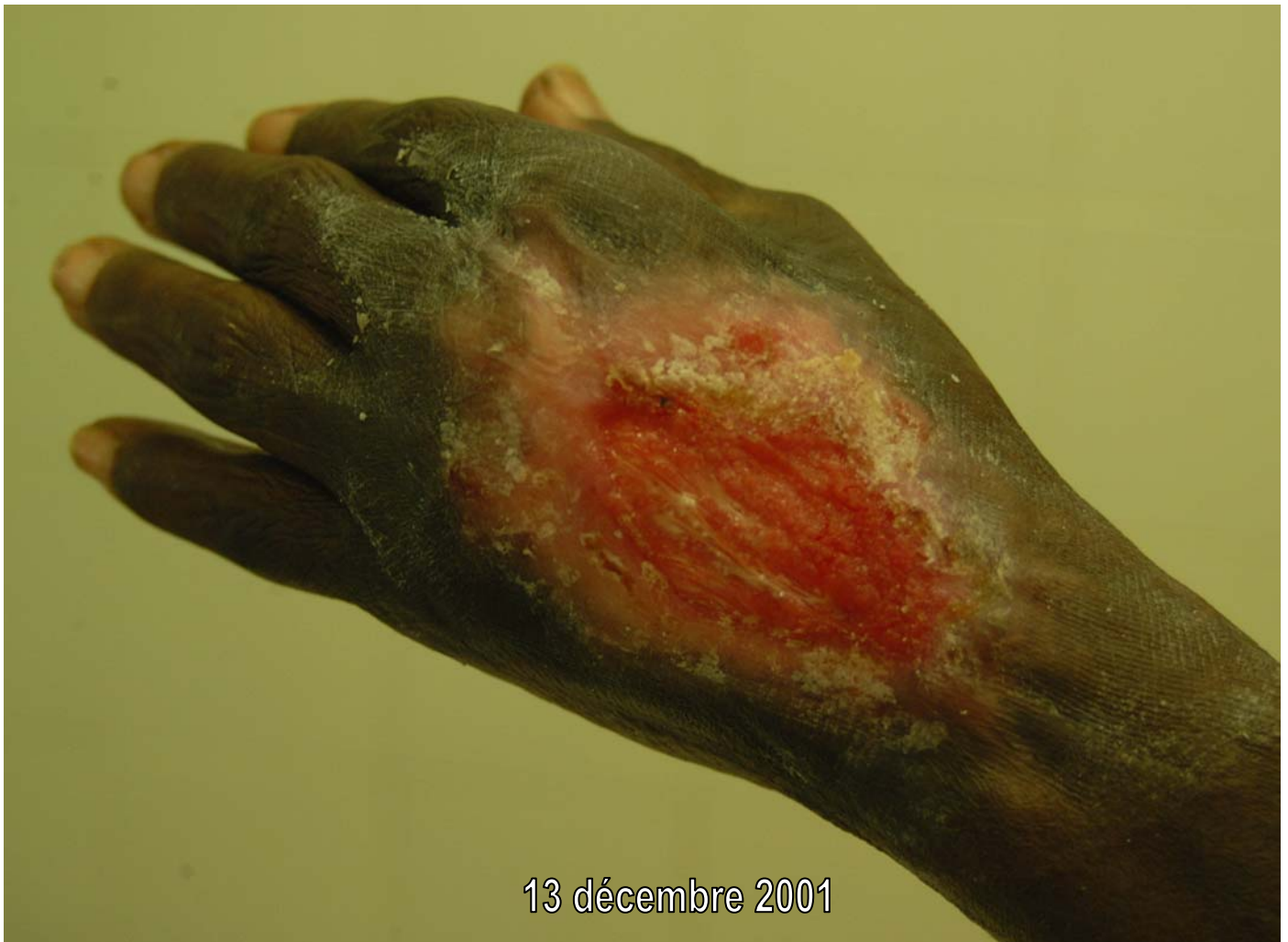

Jour 93

On espère ne plus jamais la revoir pour ce problème.

Cette malade n'a été soignée qu'avec les deux argiles, beaucoup d'eau, du sérum physiologique, des compresses de beurre de karité, et beaucoup... d'amour.



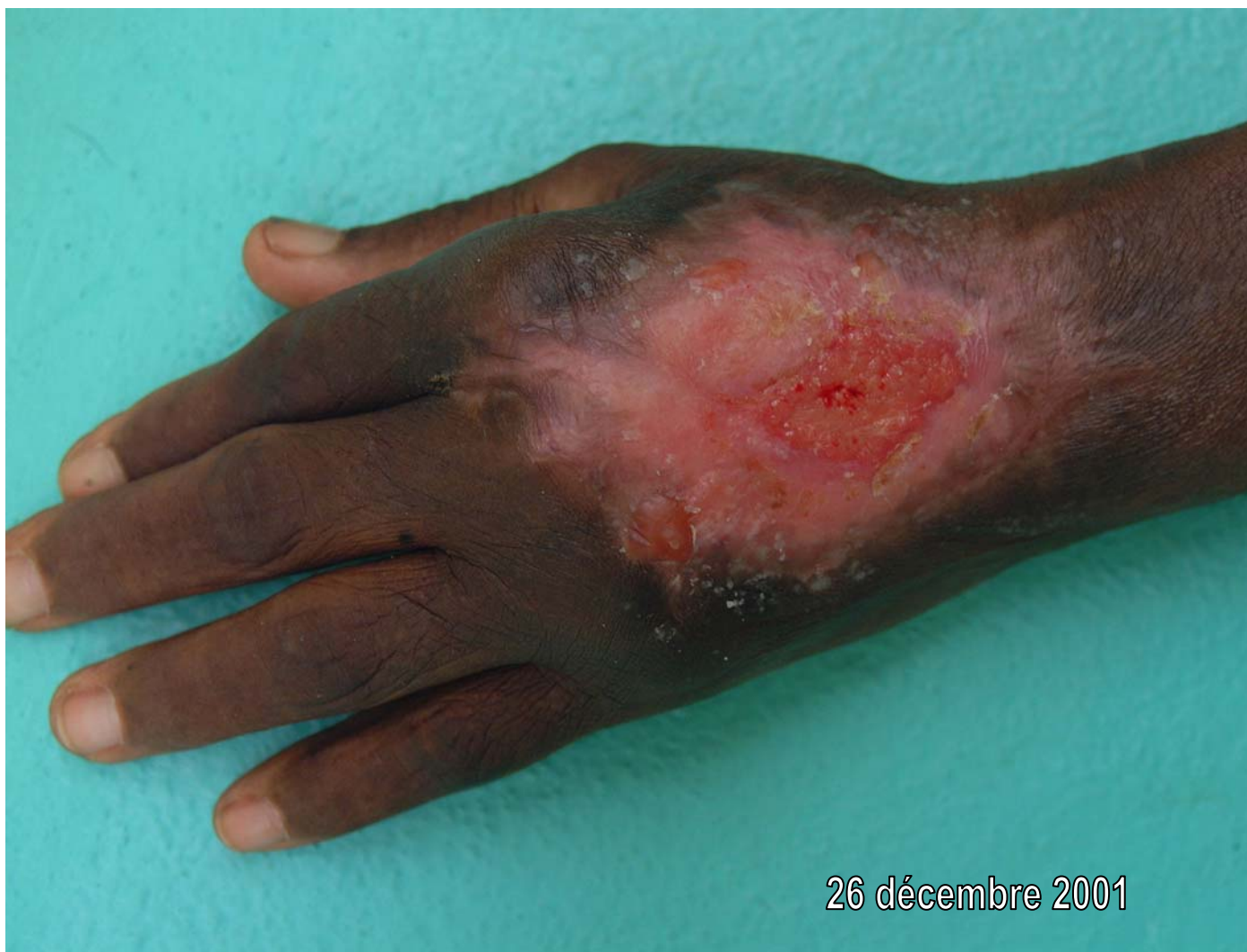

Jour 105

Excellente cicatrisation, la texture est bonne, sans rétraction ni chéloïdes.

Dans quelques jours, la patiente pourra commencer la rééducation.



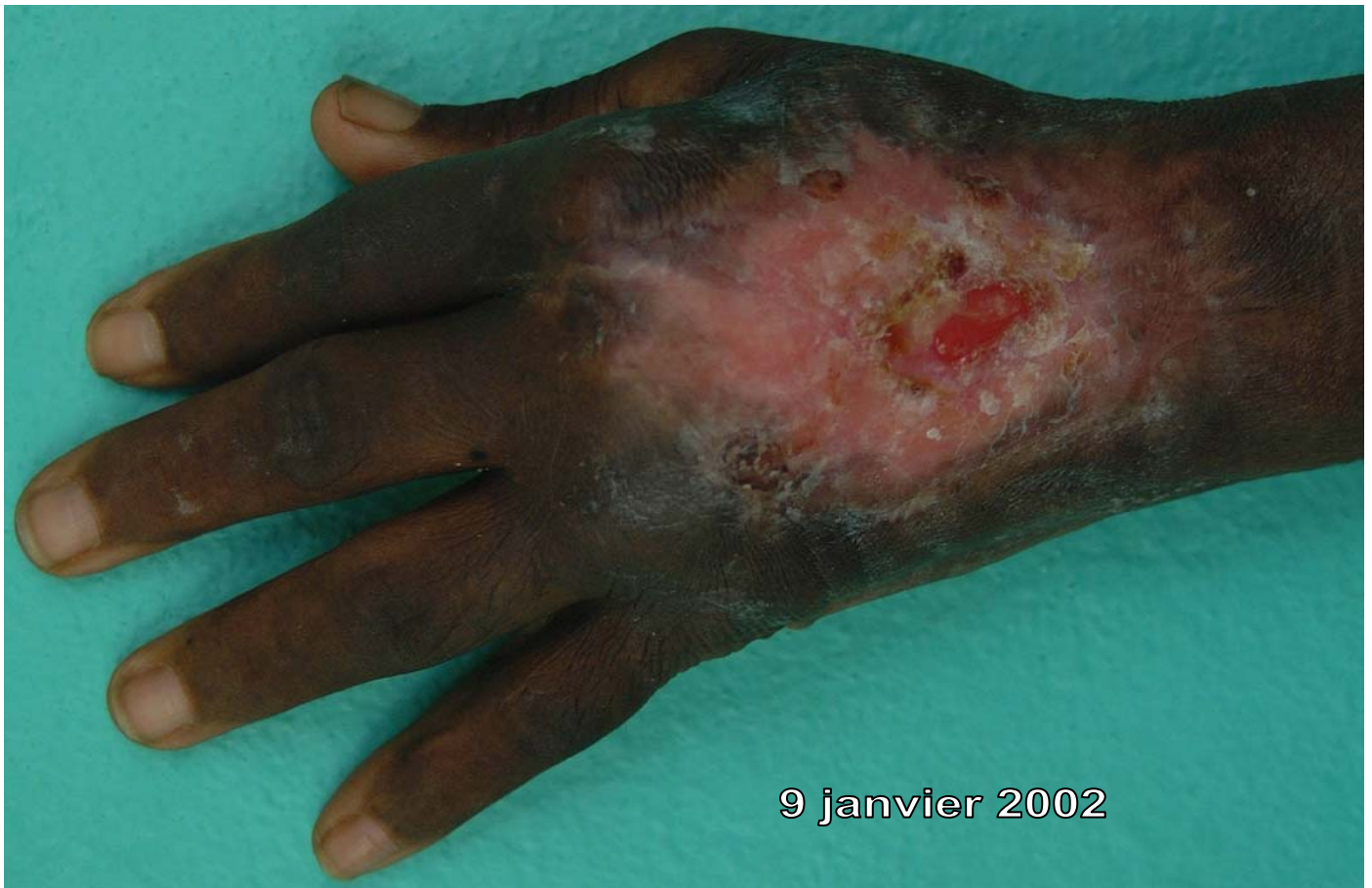

Jour 119

Excellente cicatrisation sans rétraction ni chéloïdes.

La mélanine circule bien et avance.

Le patient commence la rééducation.



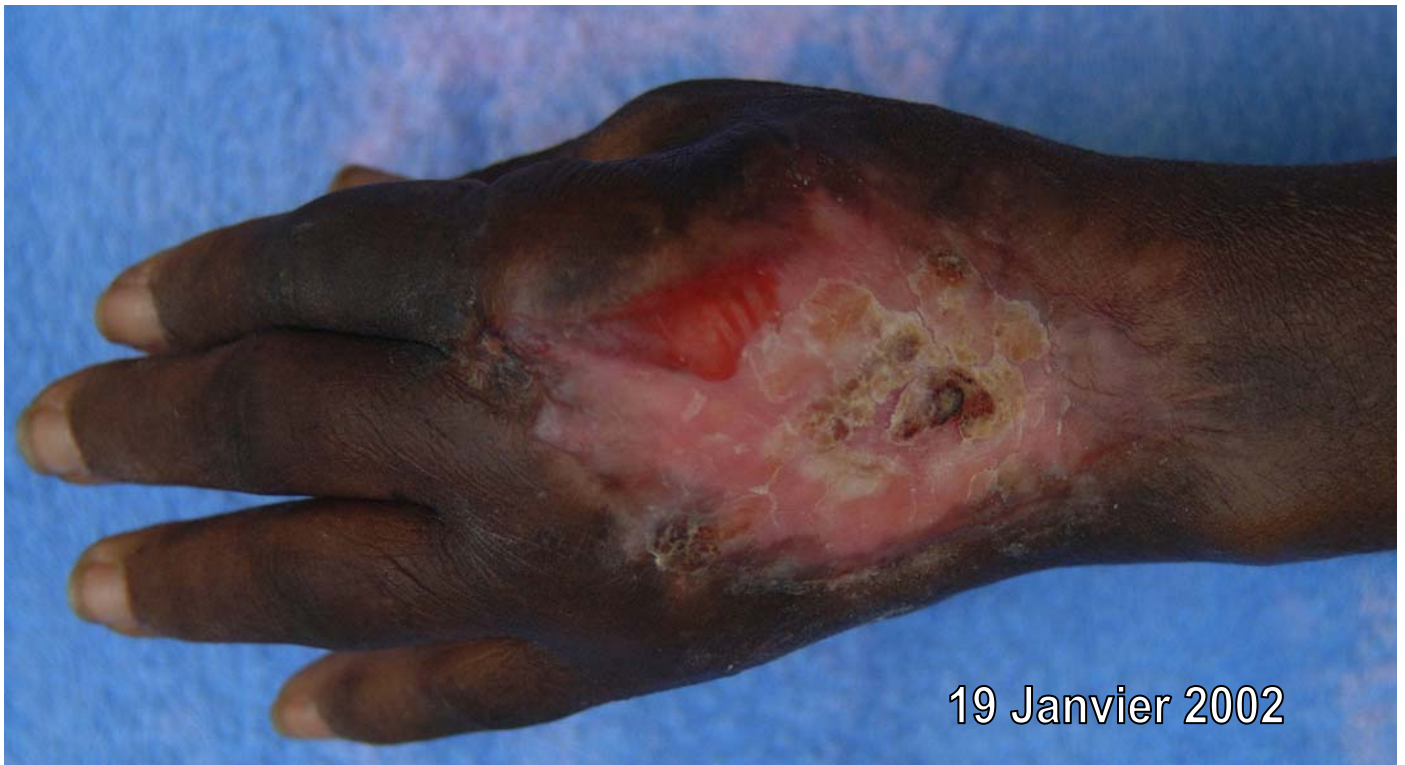

Jour 129

Excellente cicatrisation sans rétraction ni chéloïdes.



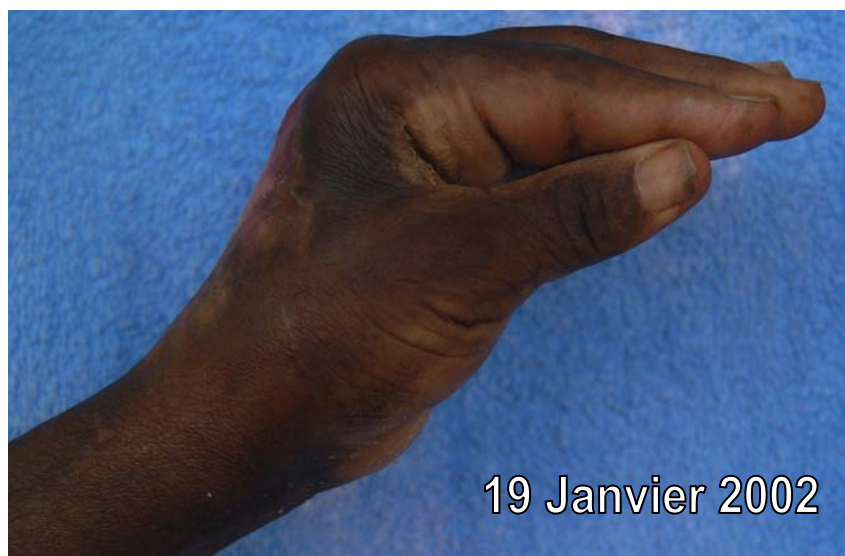

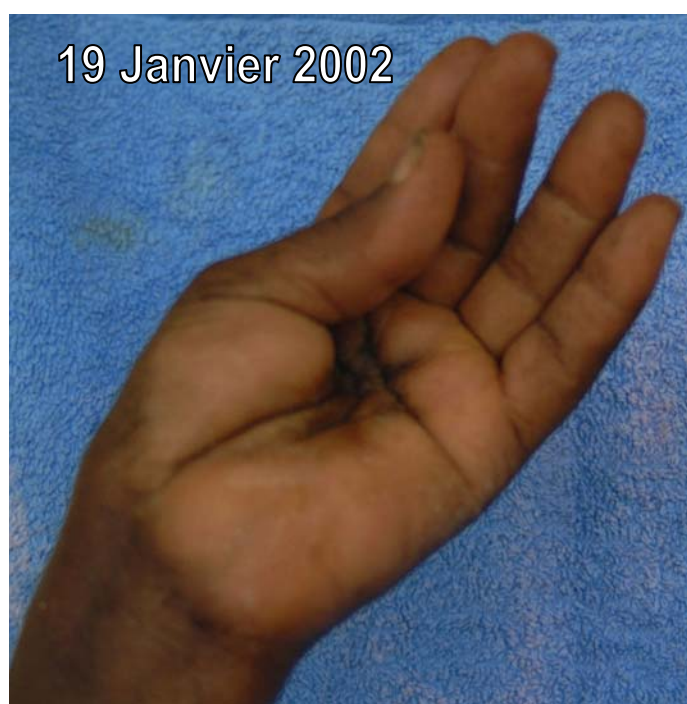

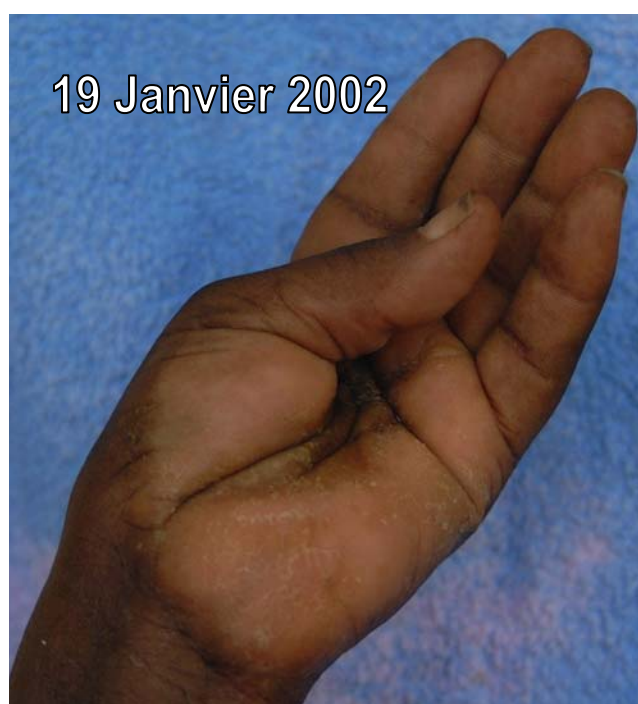

Jour 129

Pas de rétraction et excellente pince.

La rééducation se passe bien.